

TRONCS SUPRAÒRTICS (GIM)



A. Carotida
externa

Bifurcació
carotídia
(Bulb carotidi)

Tronc braquiocefàlic
(o innominat)

A. Carotida

A. Carotida
comú

A. Vertebral

A. Subclavia



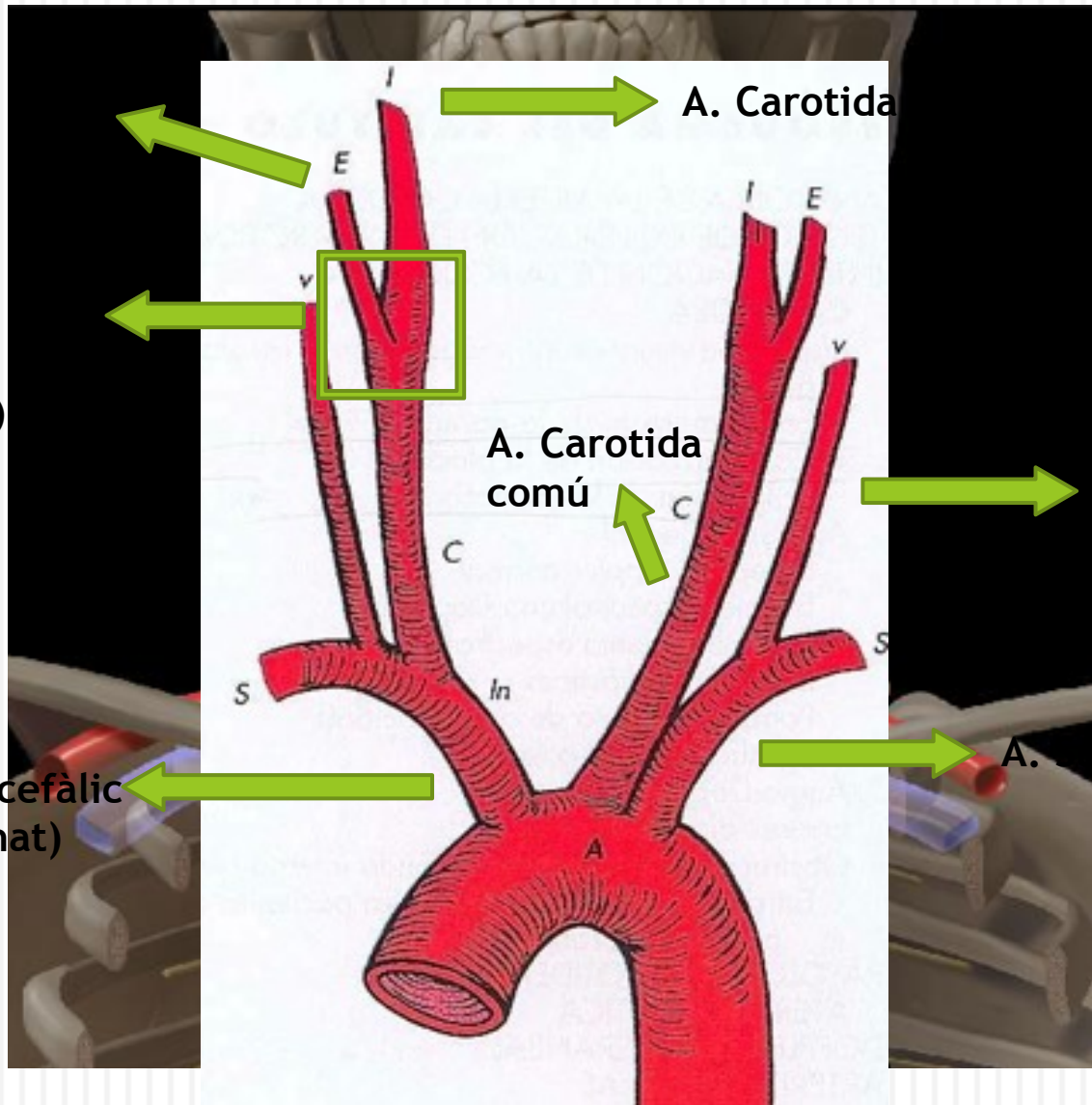

Tècnica

Transversal

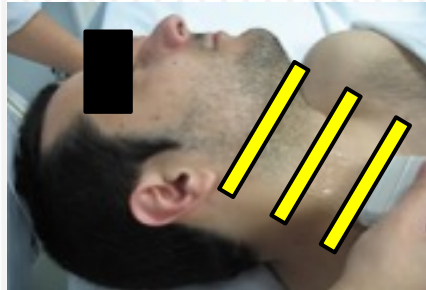

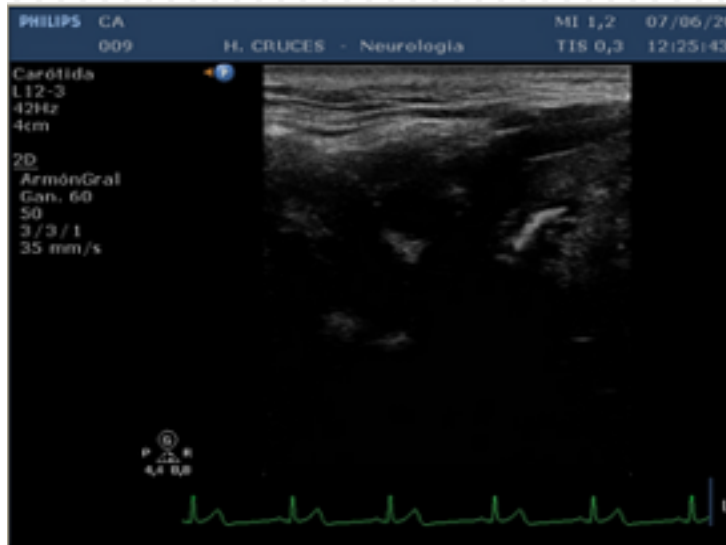

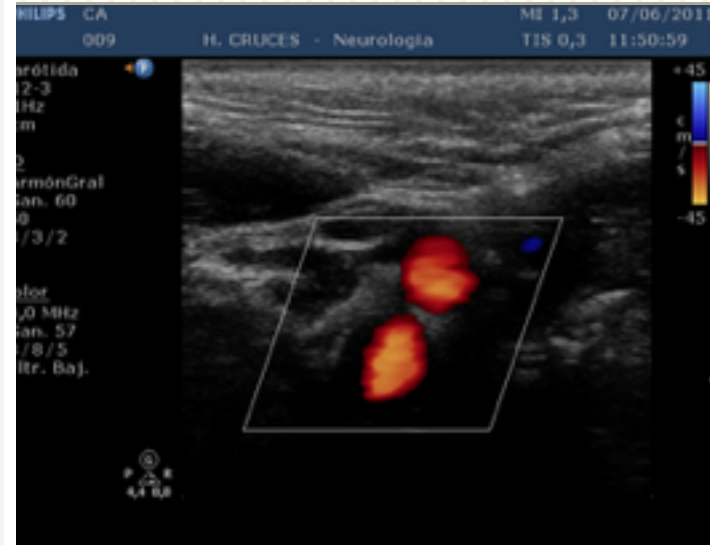

Tècnica

Longitudinal



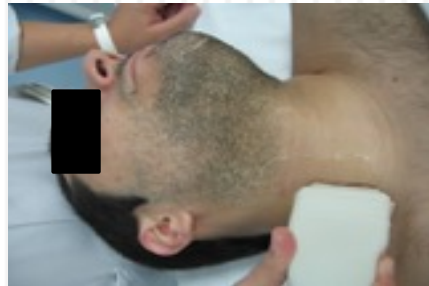

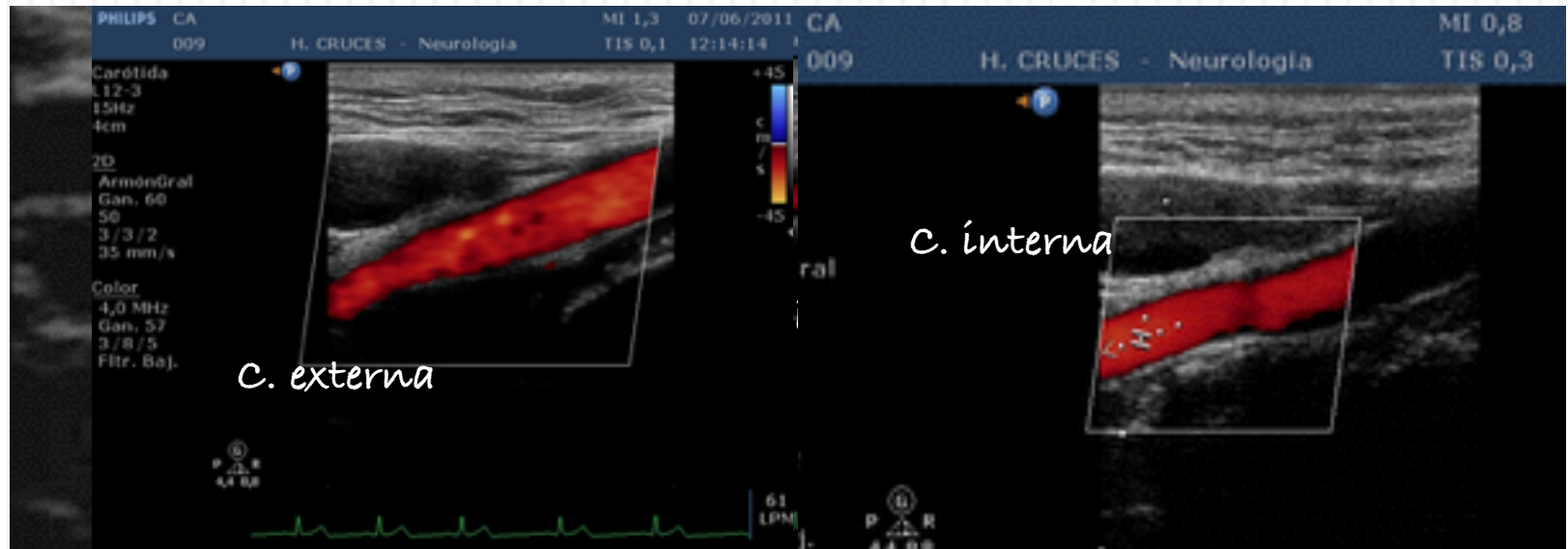

Tècnica GIM



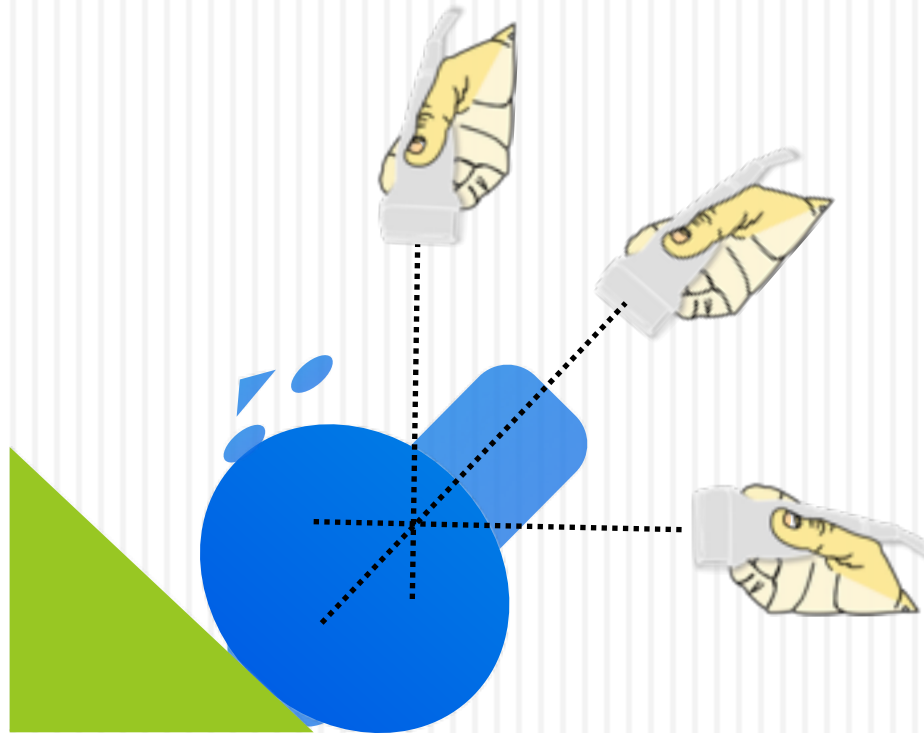

Mesurar GIM a 3 angles diferents: anterior, lateral i posterior
(ASE Consensus Statement)

Tècnica GIM

interfase llum carotidia-intima $\leftrightarrow$ interfase mitja-adventícia



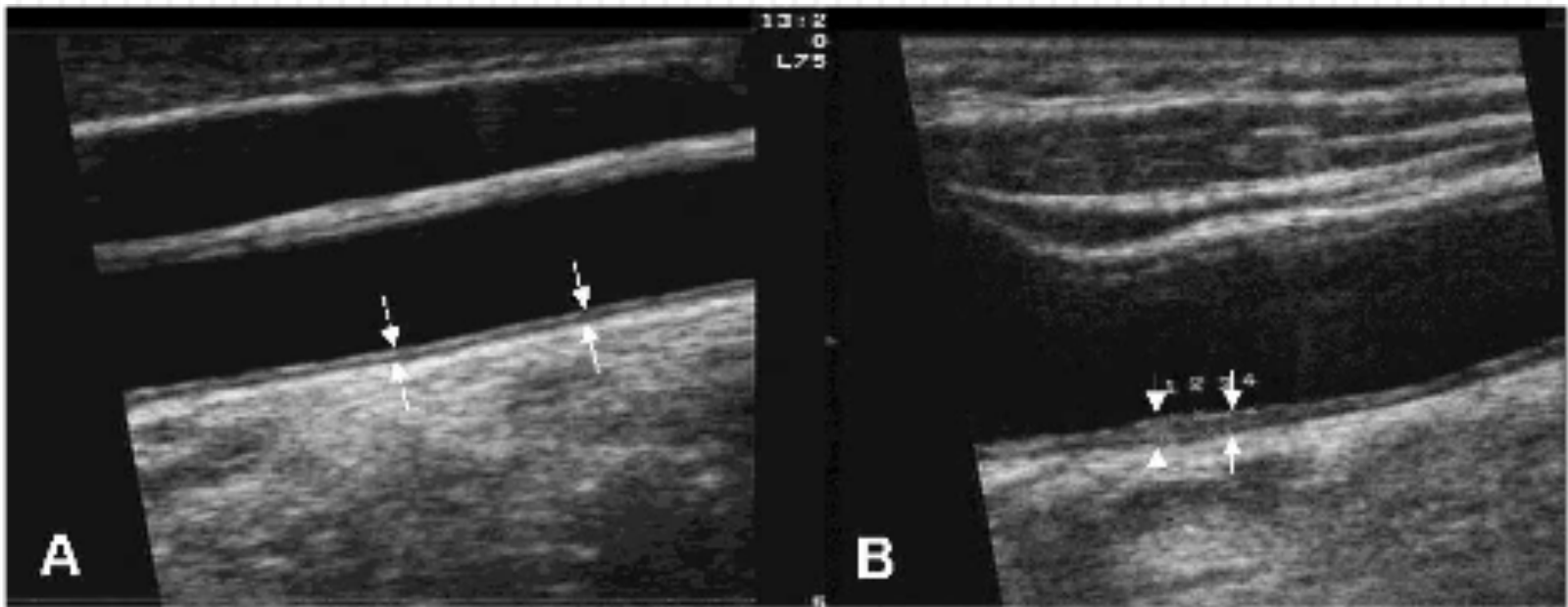

Normal

Augmentada
(Estria grassa)

Tècnica GIM



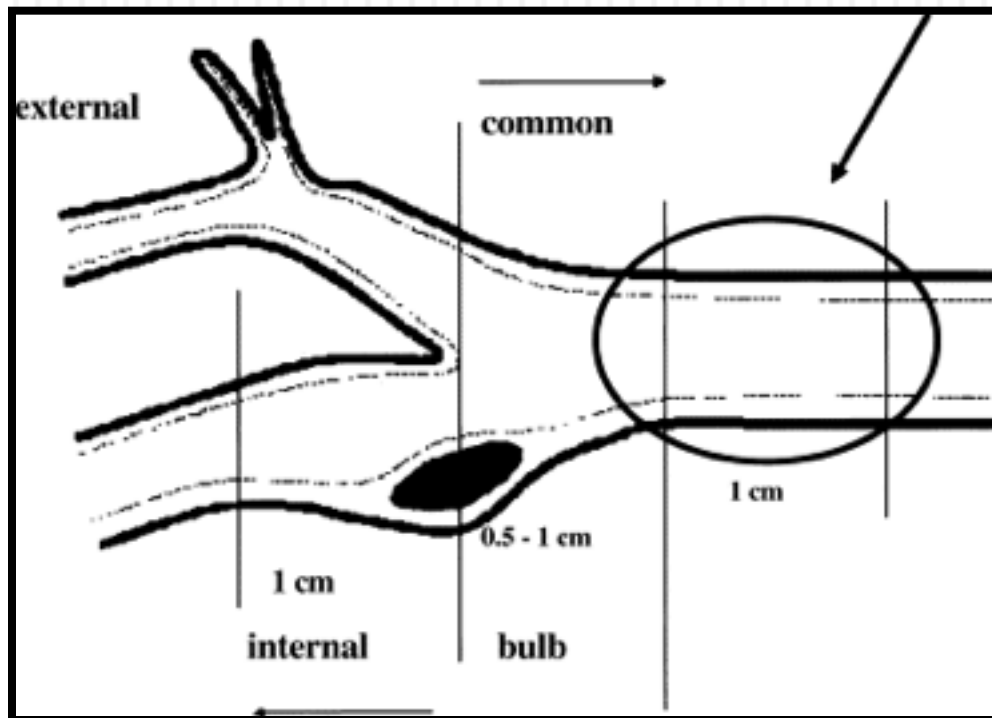

Baix: $< 0,8$ mm

Intermig: $0,8 - 0,99$ mm

Alt: ≥ 1 mm

Placa: $> 1,5$ mm



CAMFiC

societat catalana de medicina
familiar i comunitària