

Tiroides

1^a Jornada d'ecografia clínica ecoAP

“ Si que es pot !!!”

Recordatori anatòmic

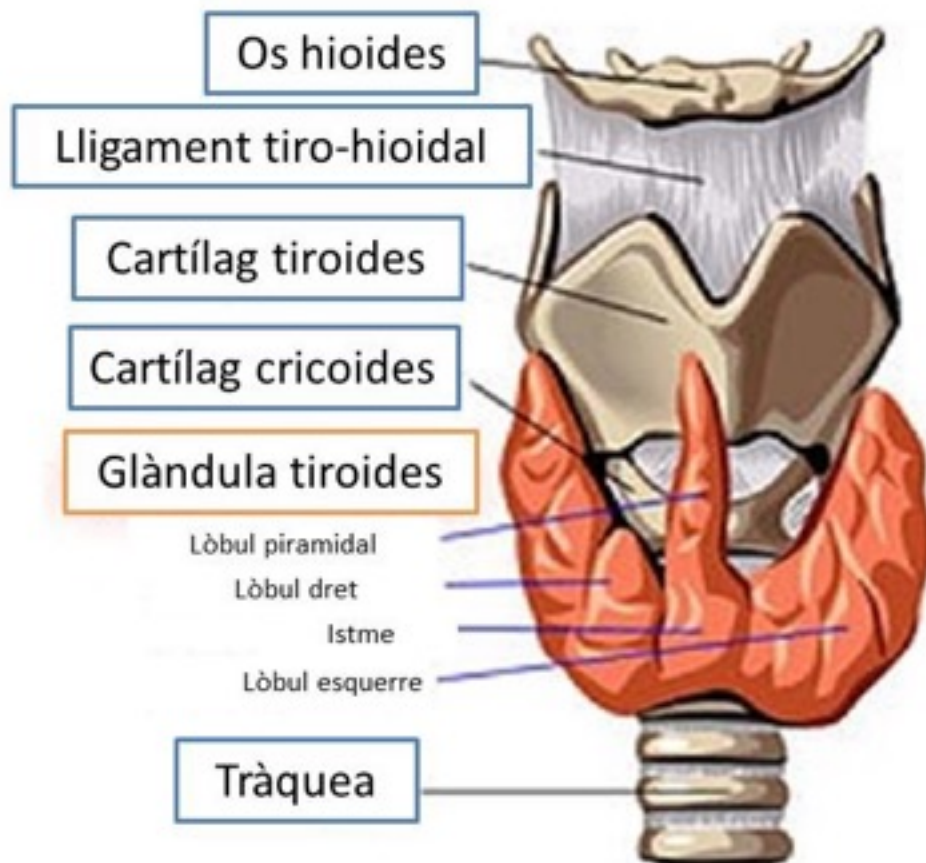

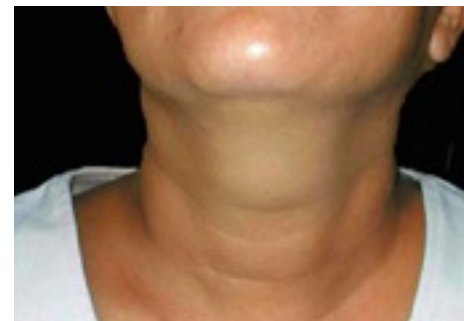

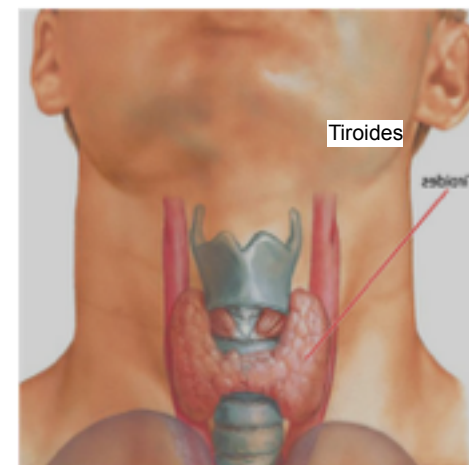

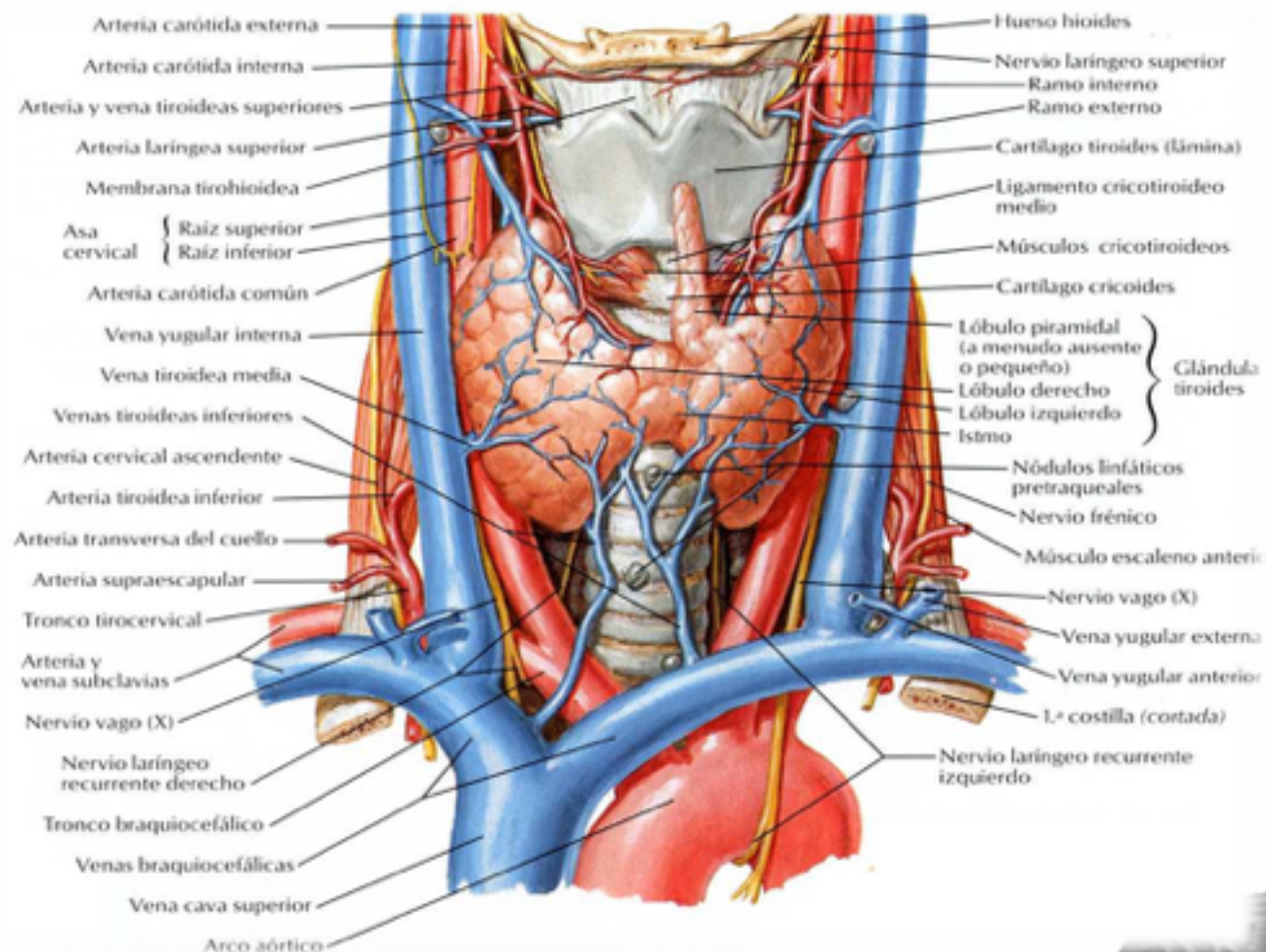

**Tall
transversal**



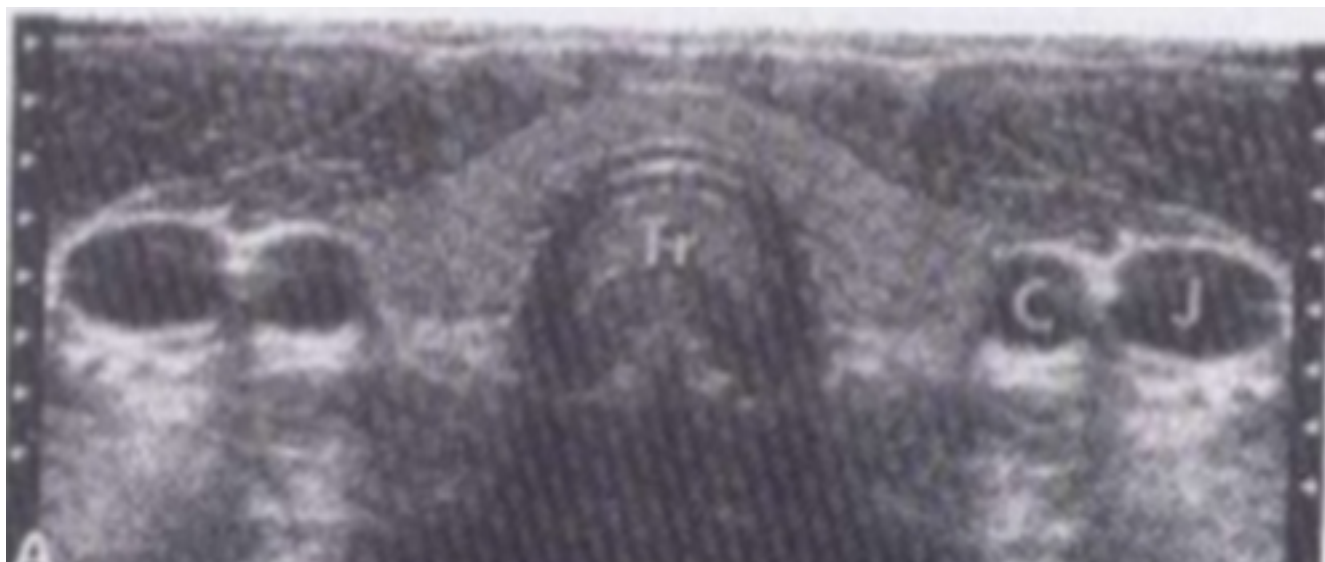

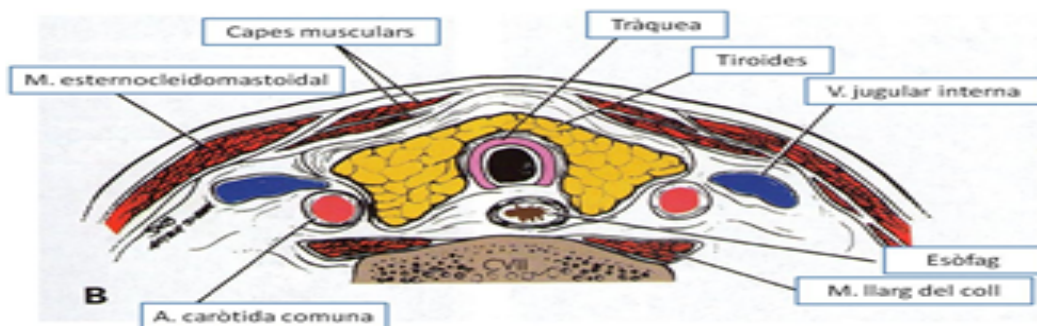

Ecogenicitat normal = HOMOGÈNIA
Que permet la localització de lesions focals quístiques o
hipoecogèniques



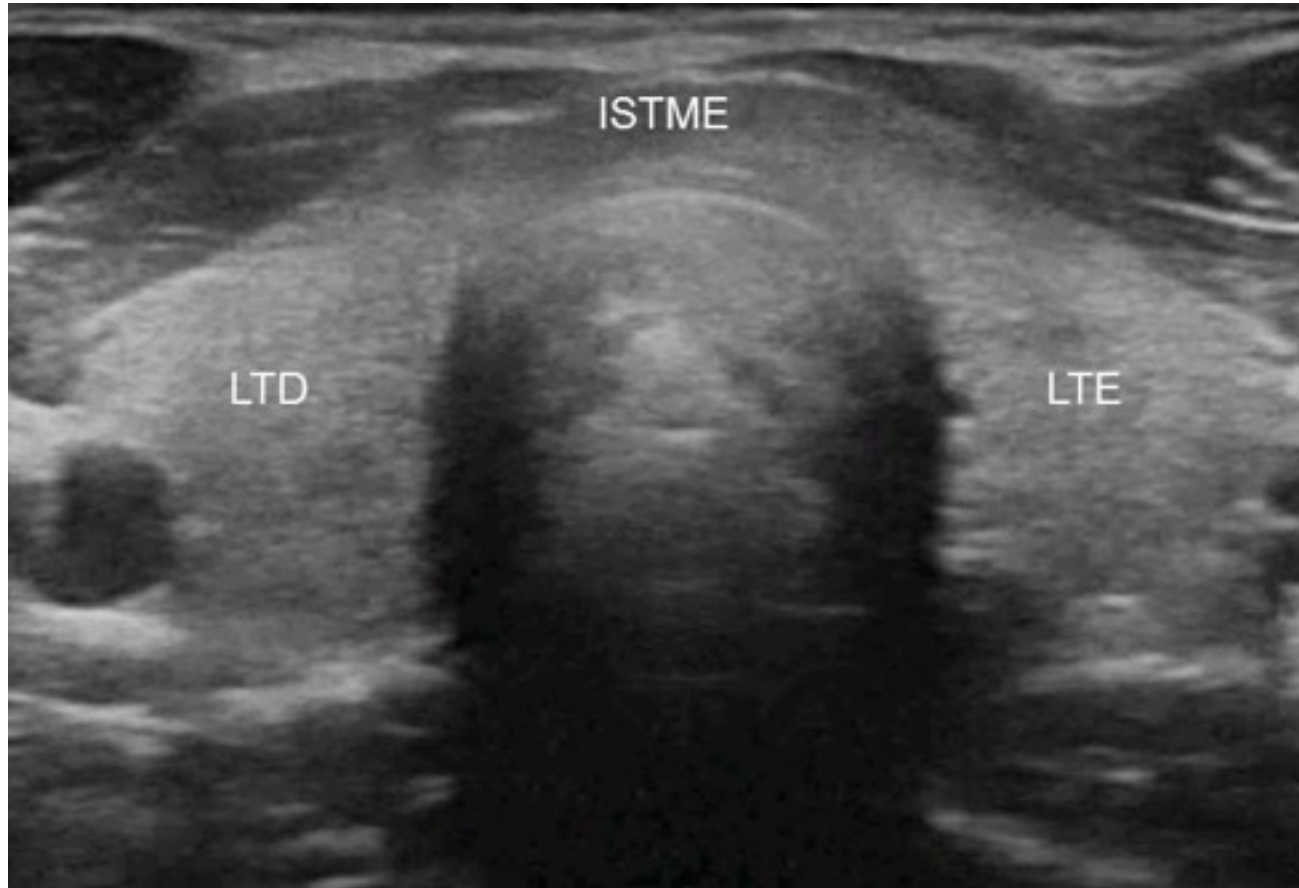

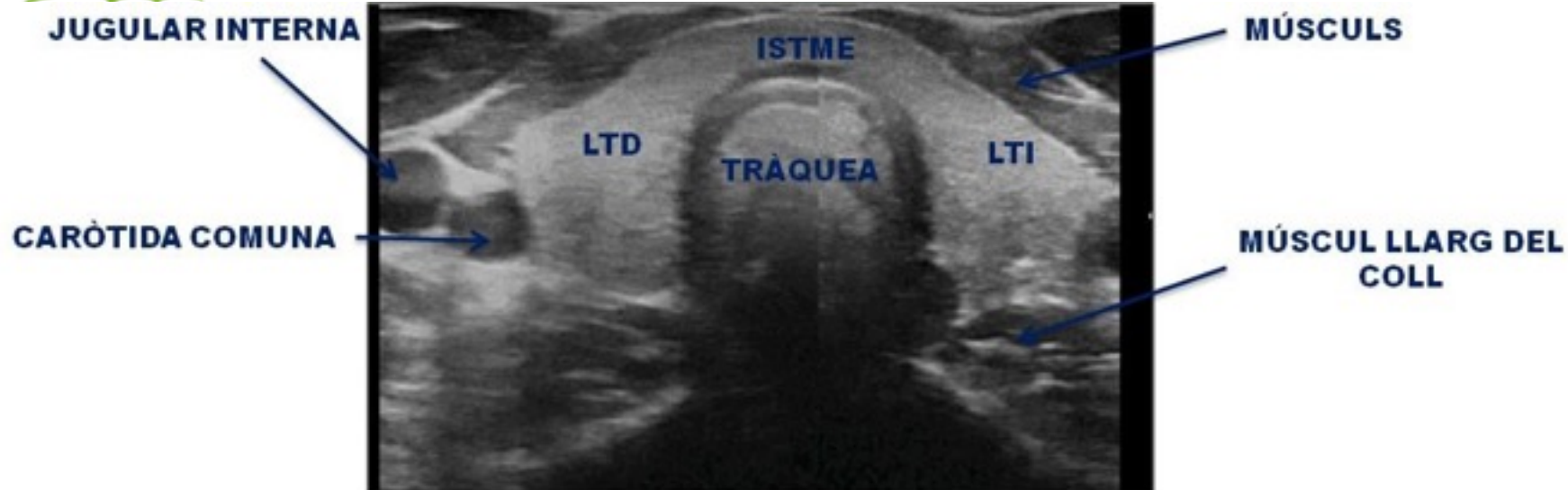

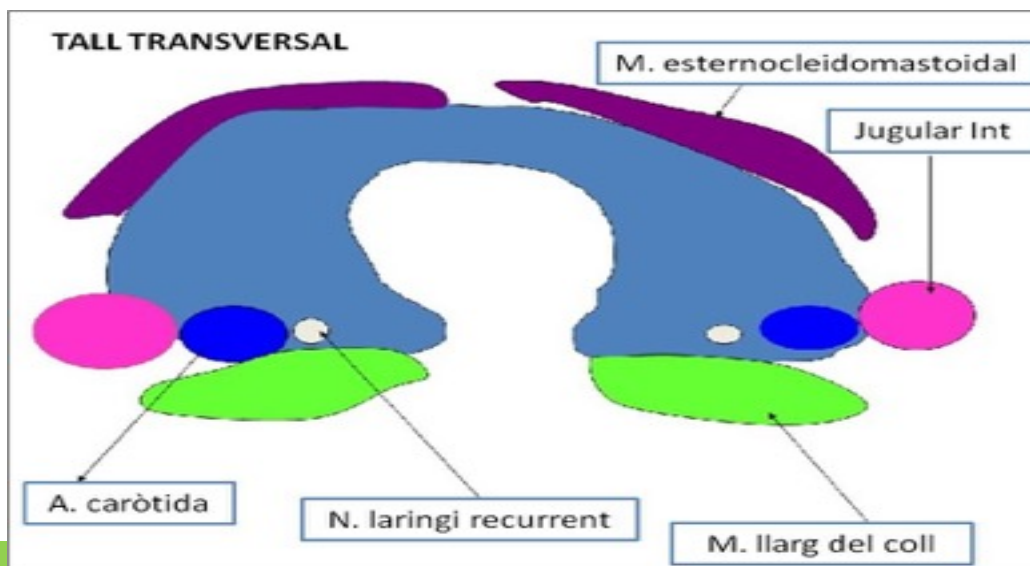

COM L'ESTUDIEM?

- Pacient en decúbit supí o assegut amb hiperextensió del coll
- Pot recolzar-se amb coixí entre omòplats
- Freqüències altes, d'entre 7,5 - 12 MHz

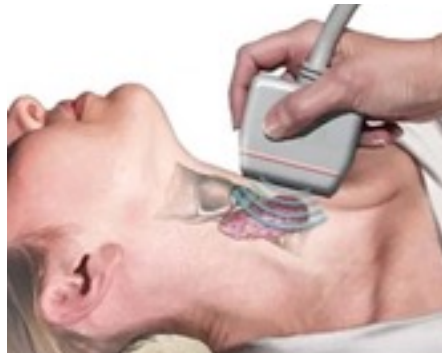

Tall transversal





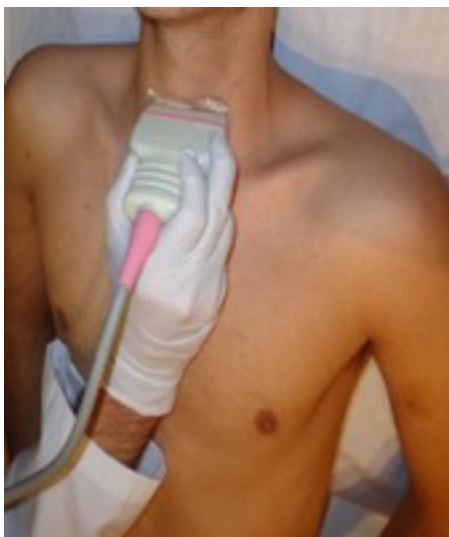

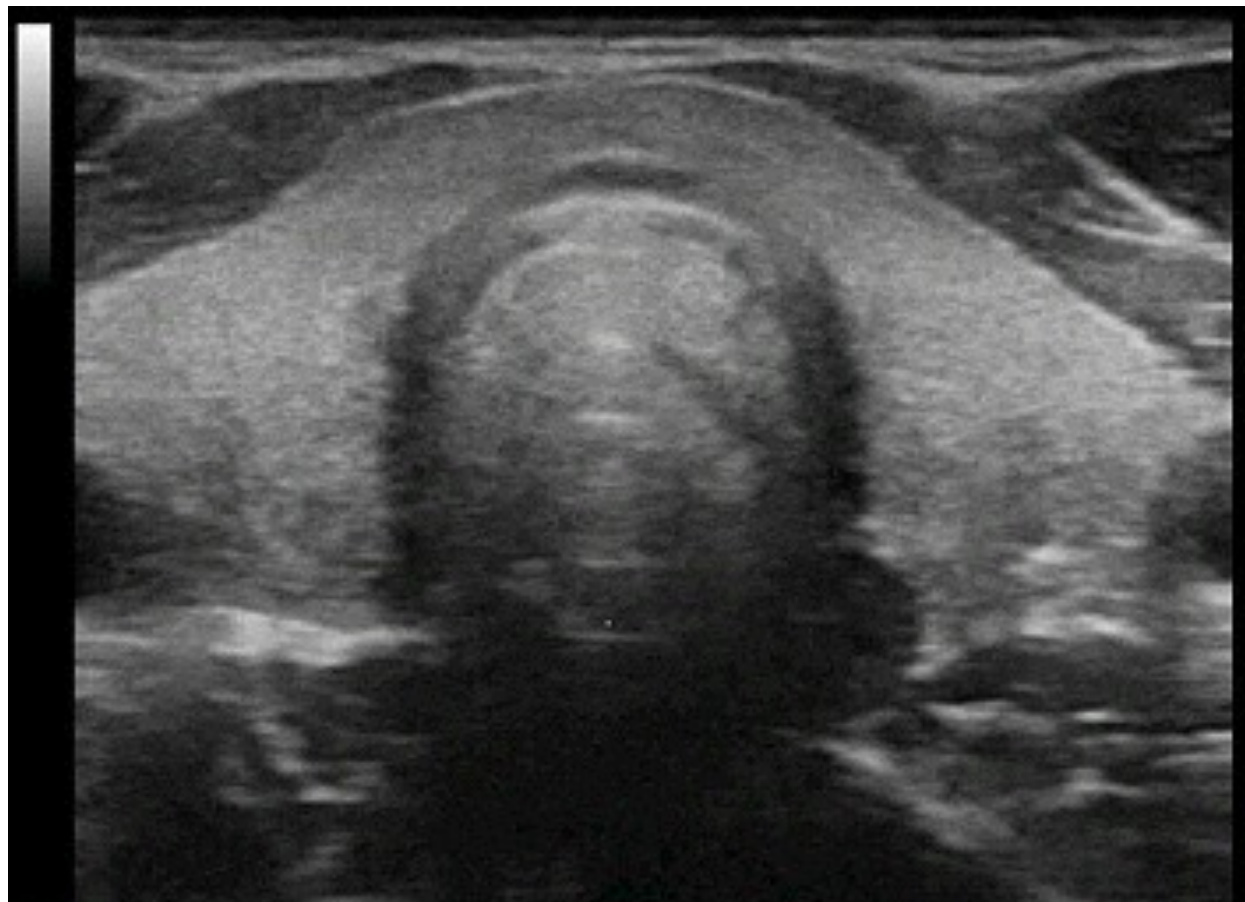

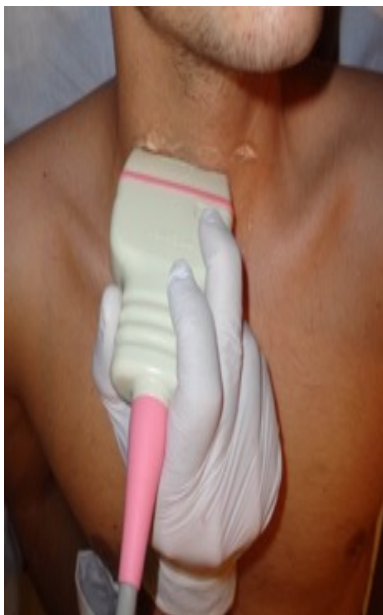

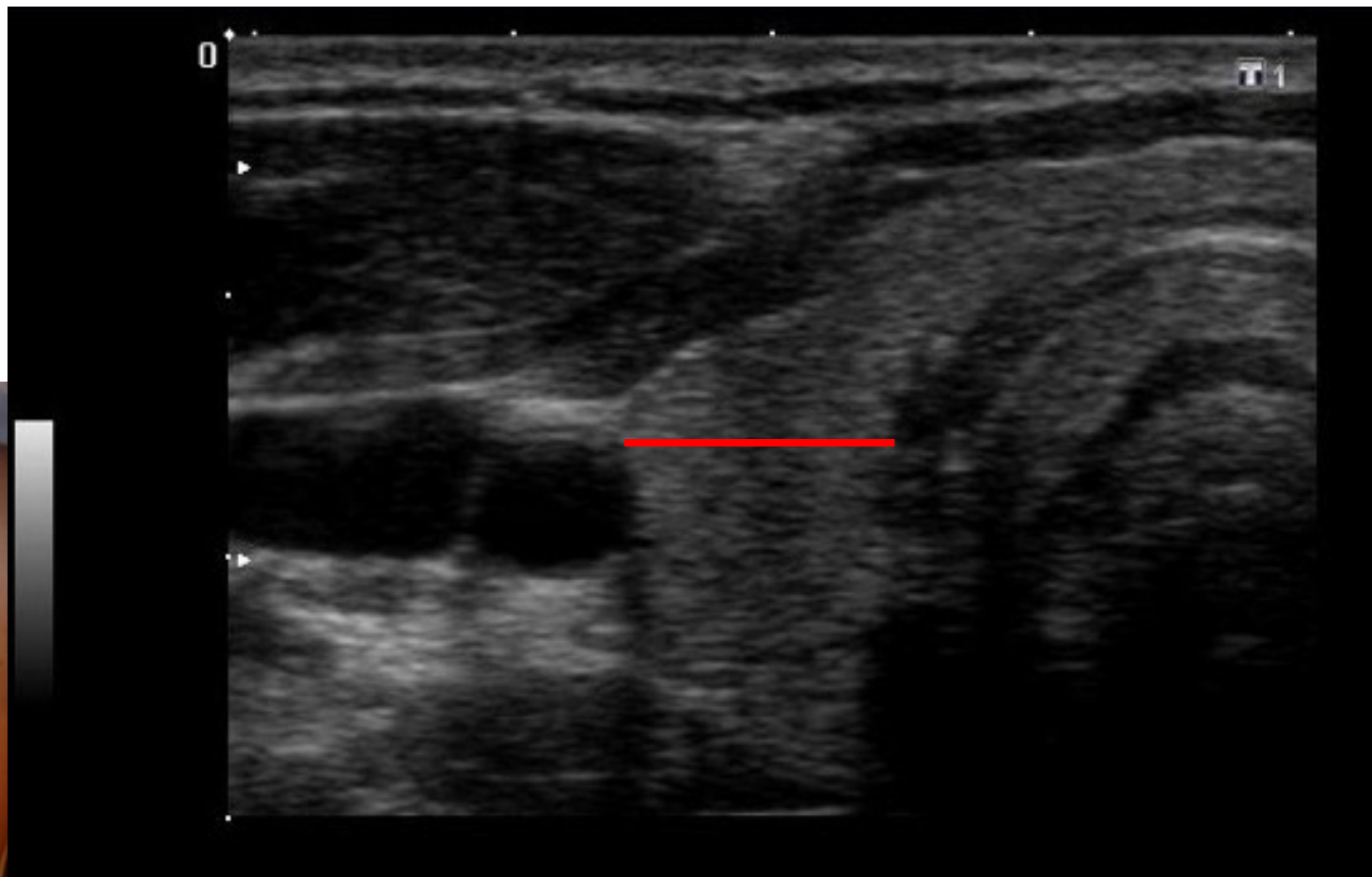

Tall longitudinal



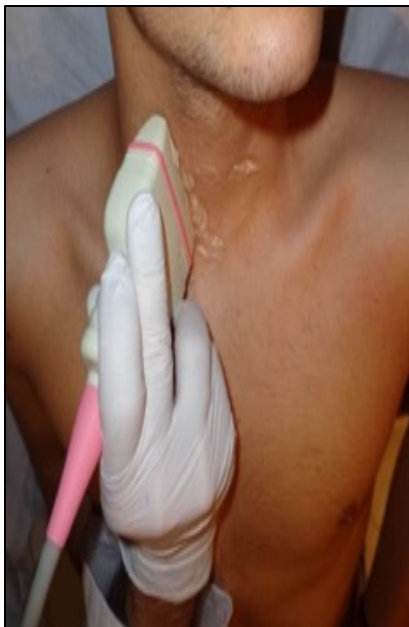

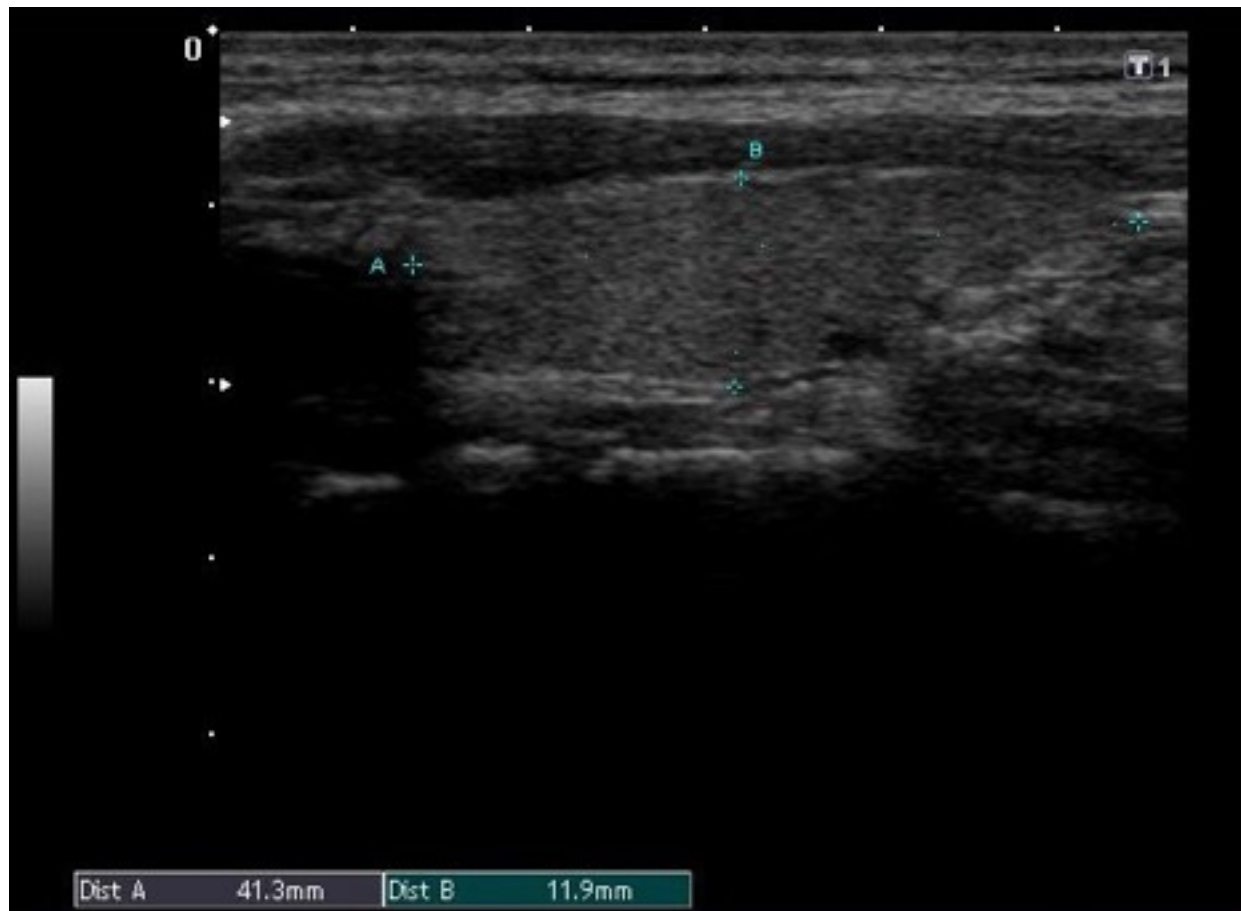

Longitudinal o sagital (normal: 3,5 - 5 cm)

Antero-posterior (normal: 1 - 2 cm)

**Diem que la glàndula està augmentada de tamany
quan el diàmetre AP és > 2cm**

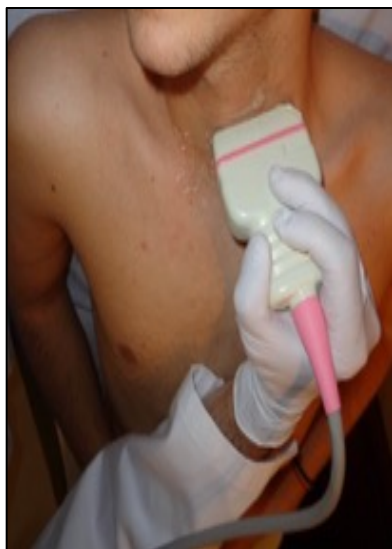

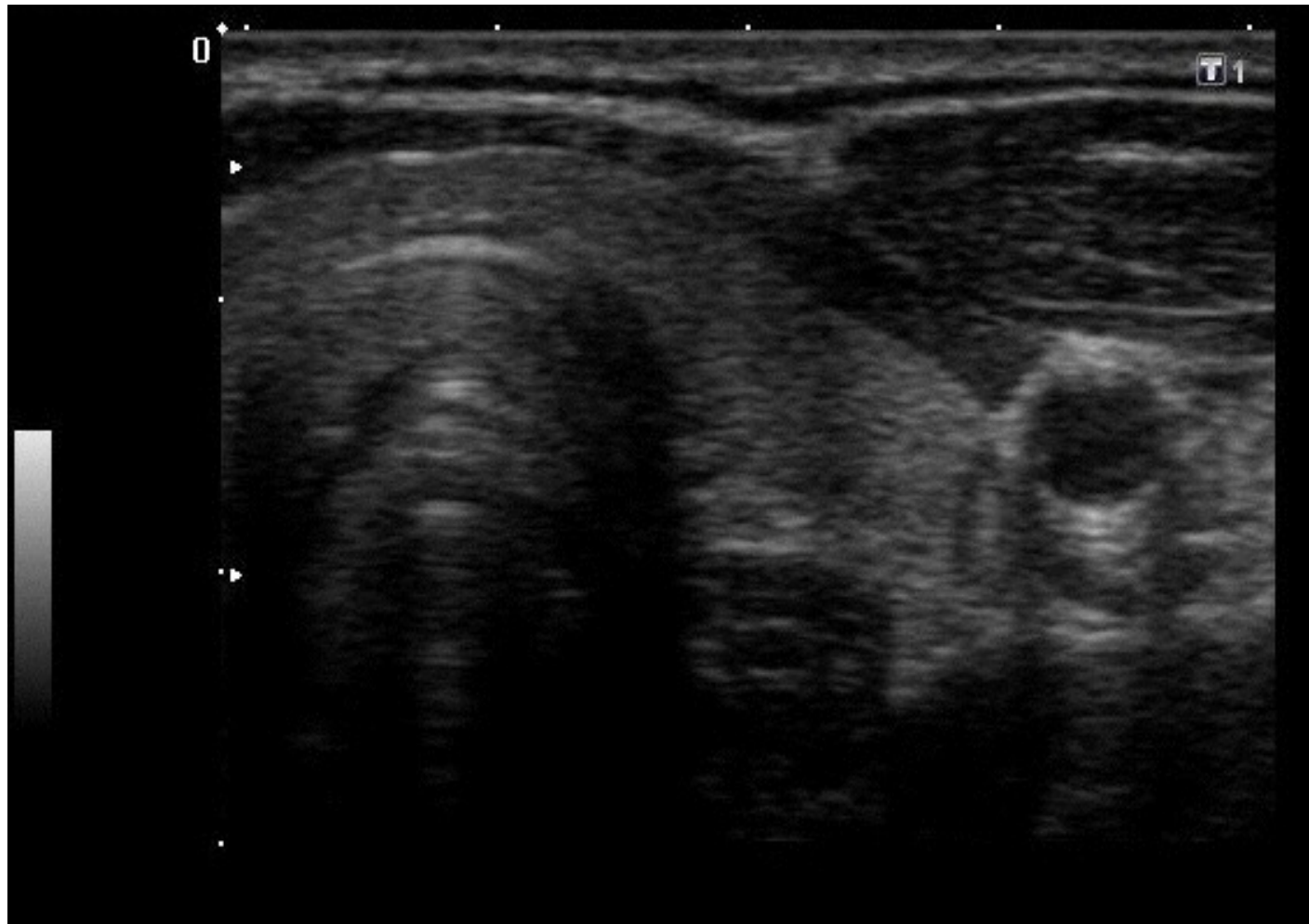

Lobul esquerra transversal

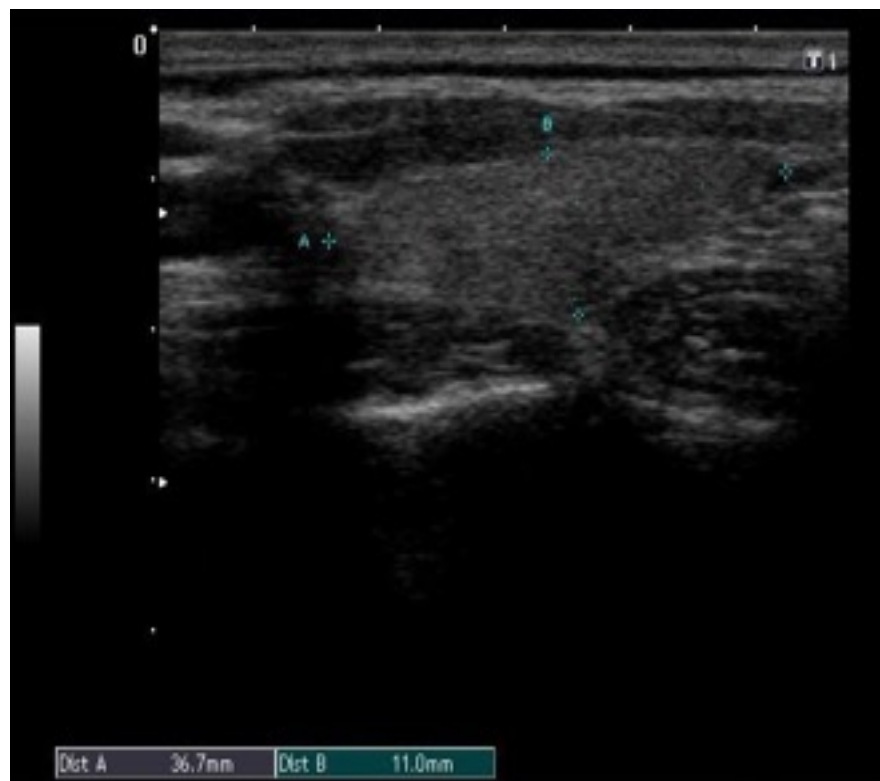

Lobul esquerra longitudinal





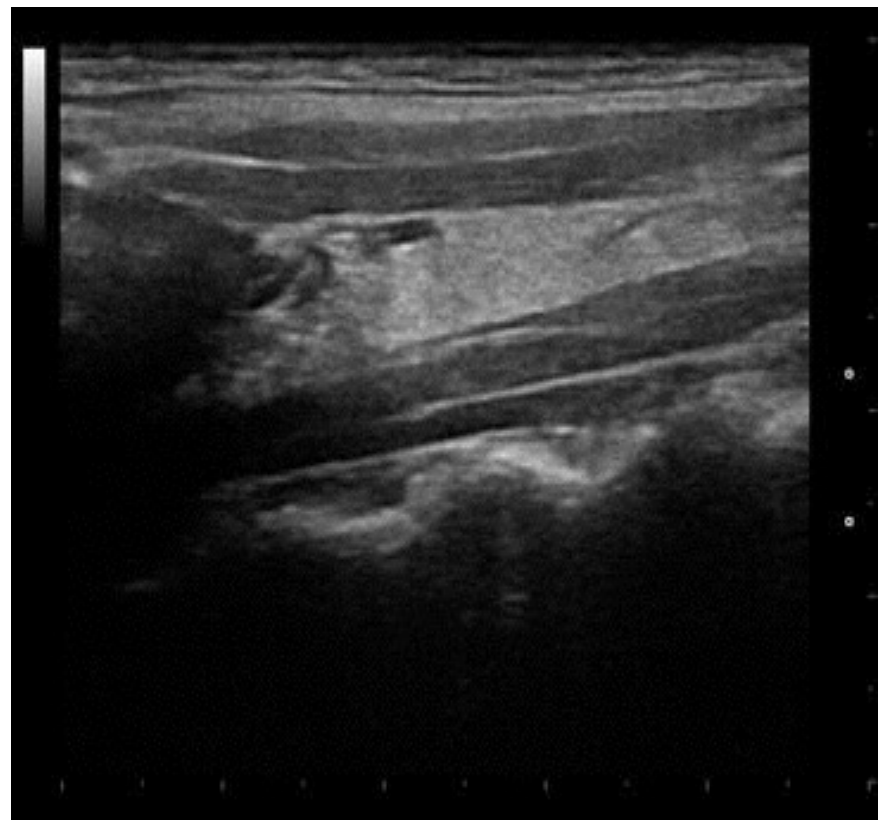

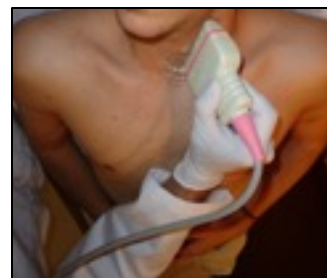

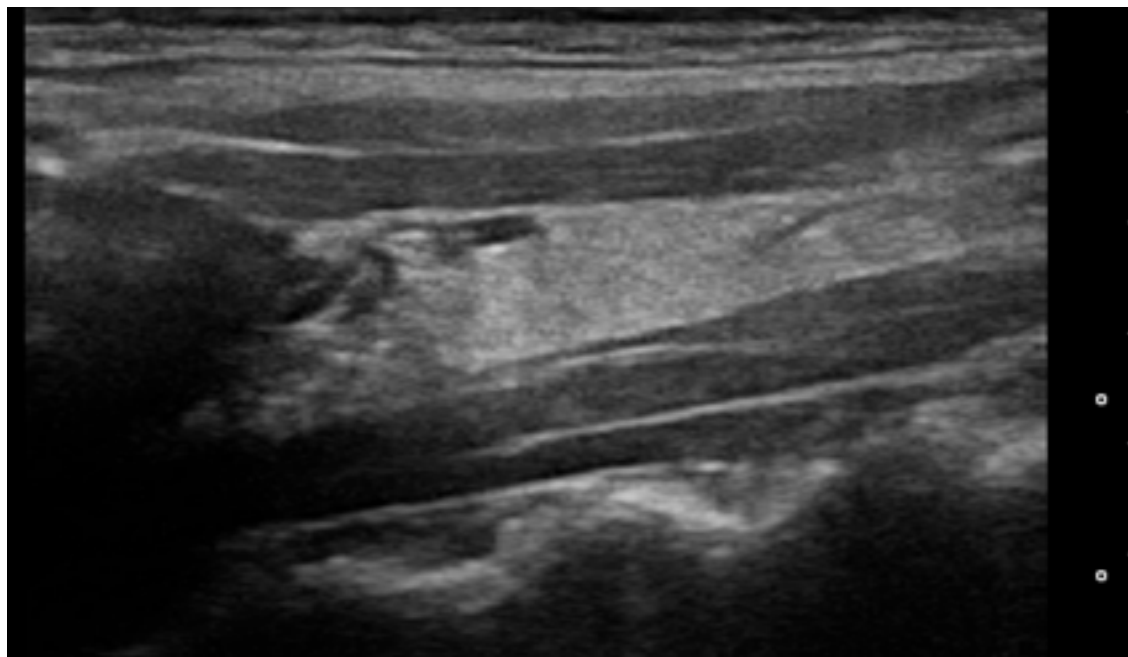

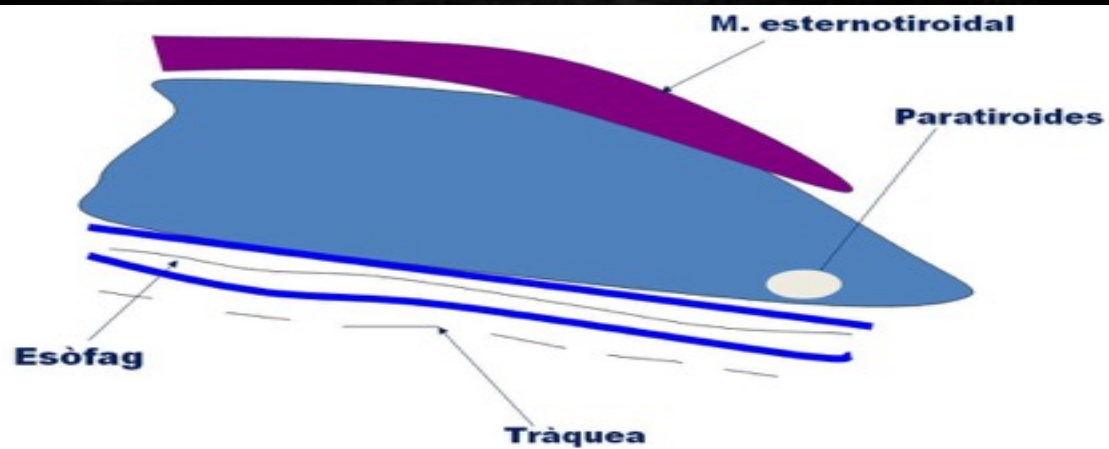

Les glàndules paratiroides es troben a la regió posterior de cadascun dels quatre pols tiroideus (normalment no es veuen)





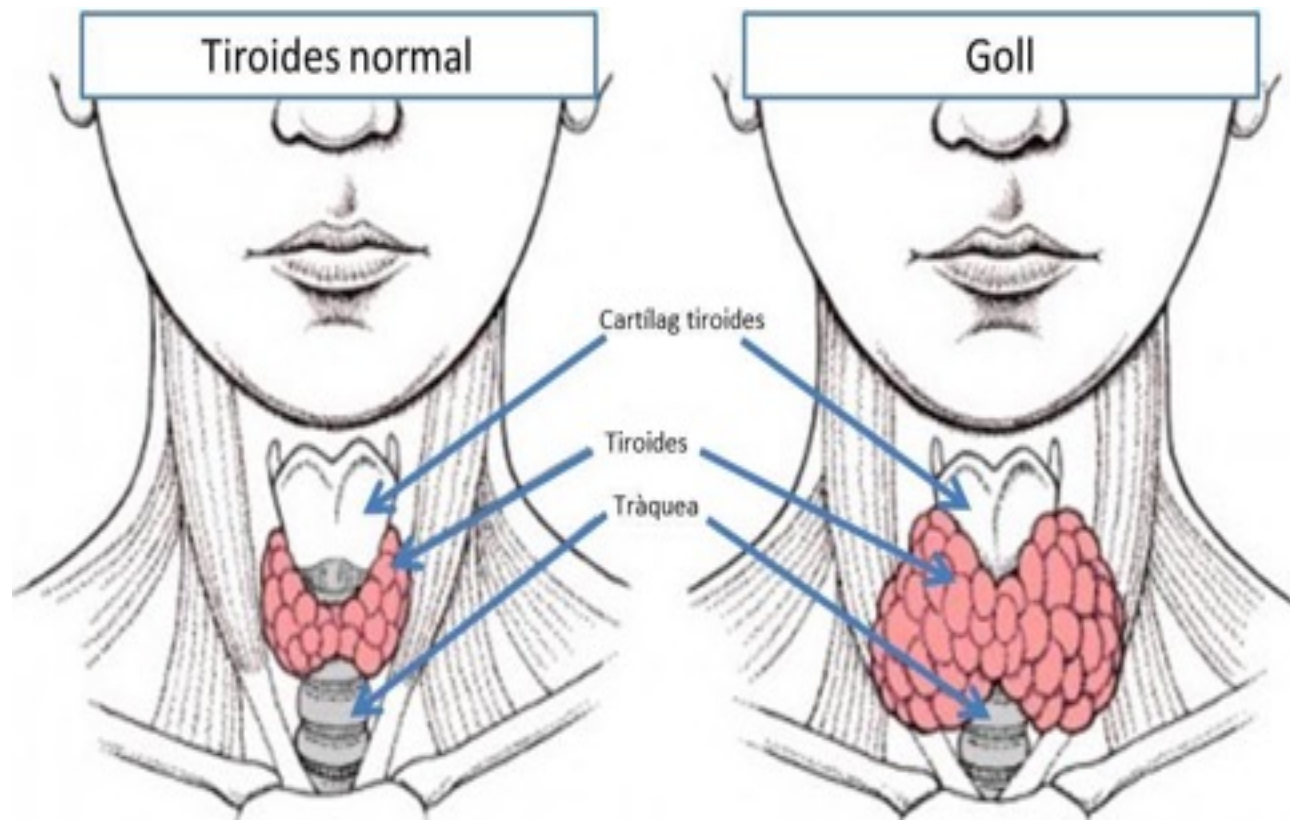

...collons!!!

ecoap@camfic.org

