

II Jornades **EcoAP** 2018

15 i 16 de juny 2018

FACULTAT DE MEDICINA UVIC-UCC

#JornadaEcoAP

Tiroides



Recordatori anatòmic



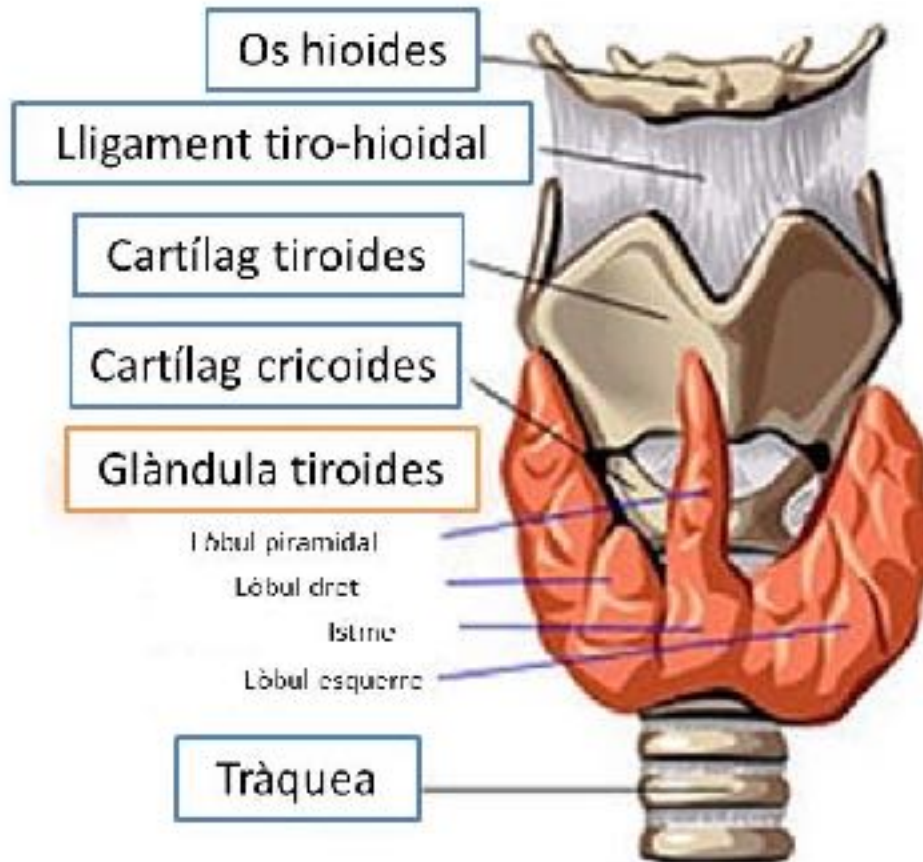

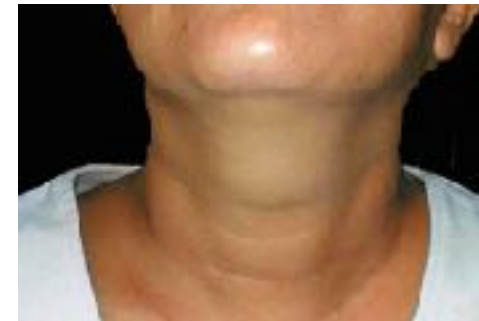

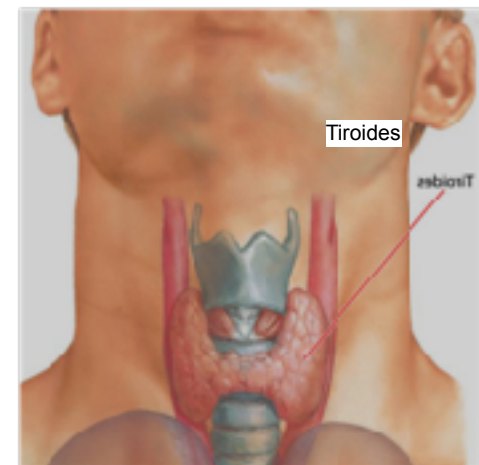

Recordatori anatòmic

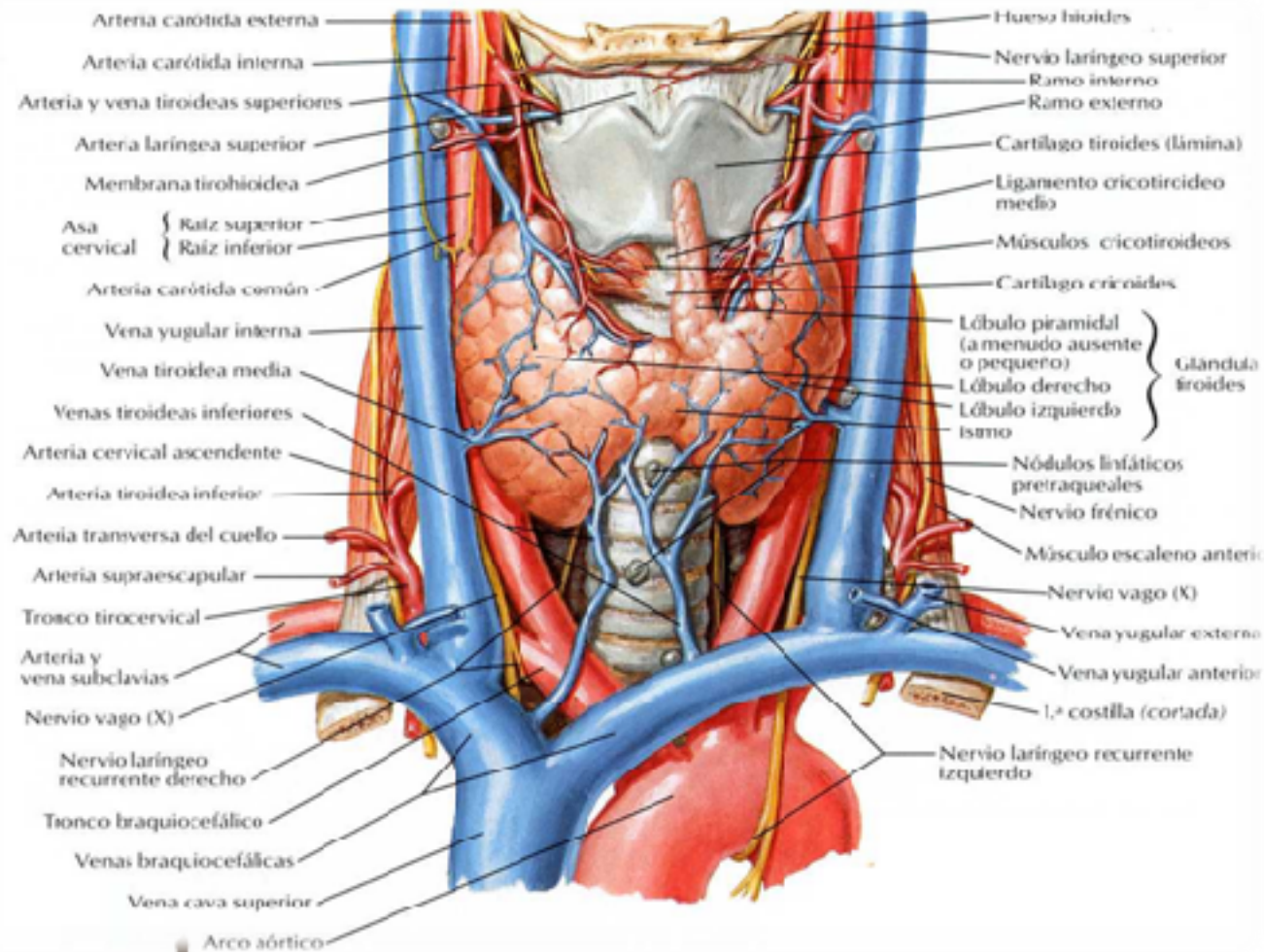

COM L'ESTUDIEM?

- Pacient en decúbit supí o assegut amb hiperextensió del coll
- Pot recolzar-se amb coixí entre omòplats
- Freqüències altes, d'entre 7,5 - 12 MHz



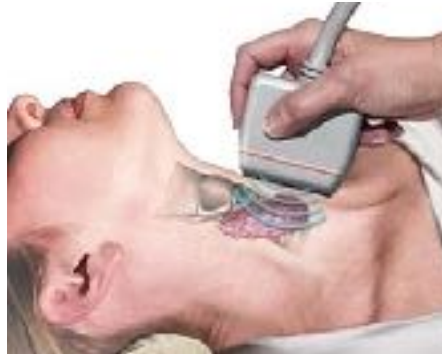

Tall transversal



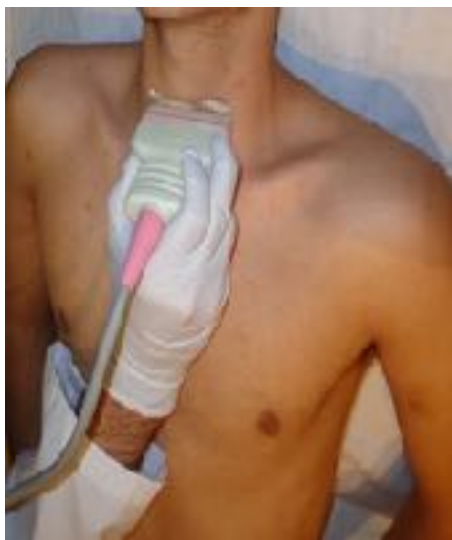

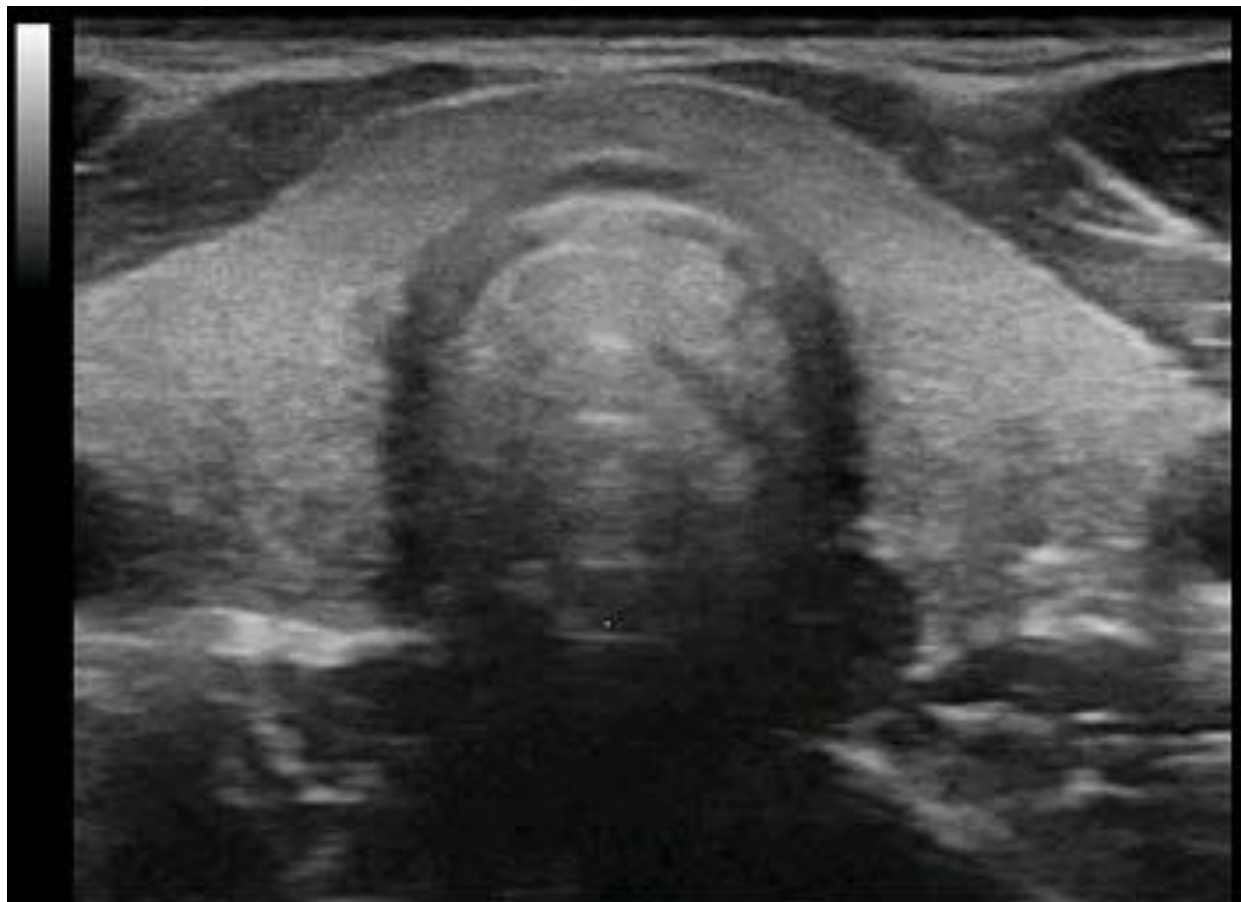

Tall transversal



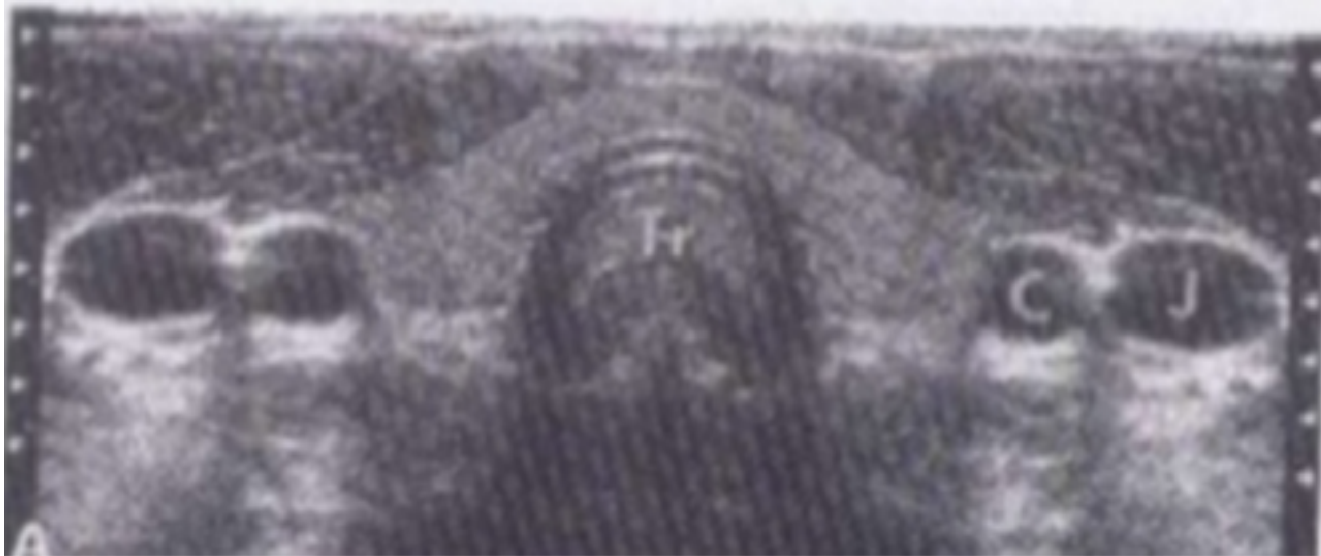

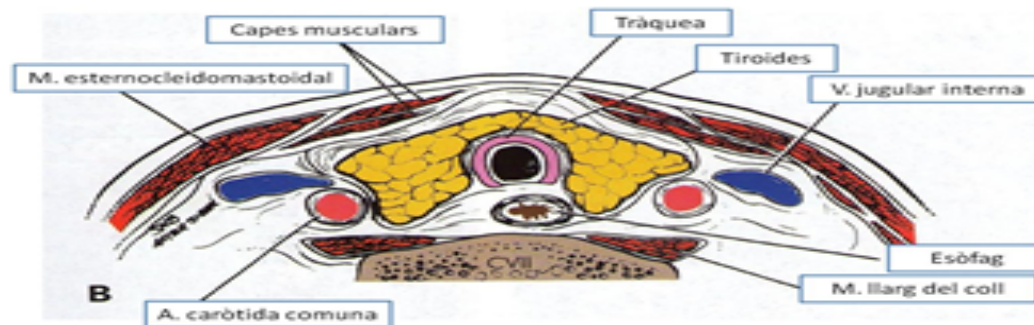

Tall transversal

Ecogenicitat normal = HOMOGÈNIA

Que permet la localització de lesions focals quístiques o hipoecogèniques



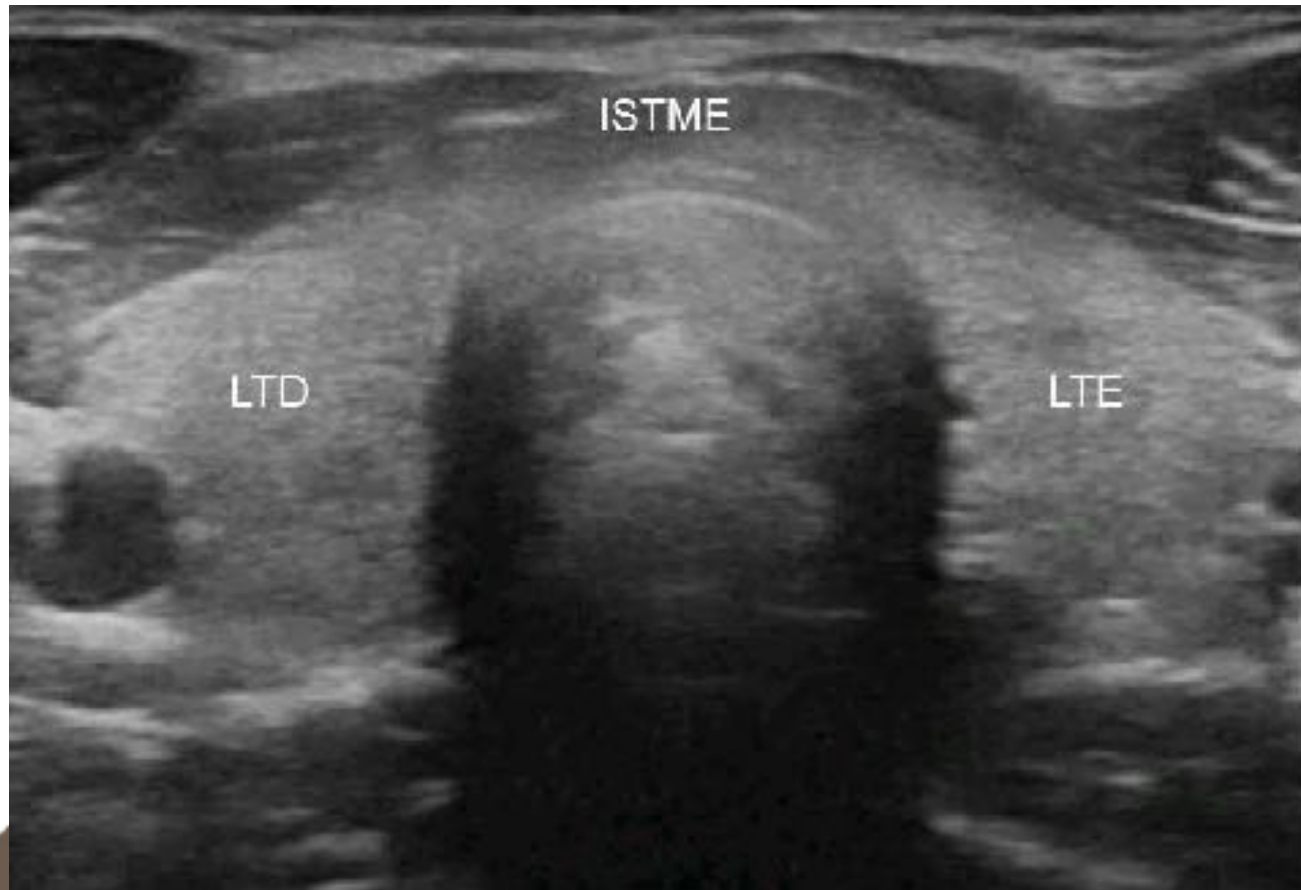

Tall transversal



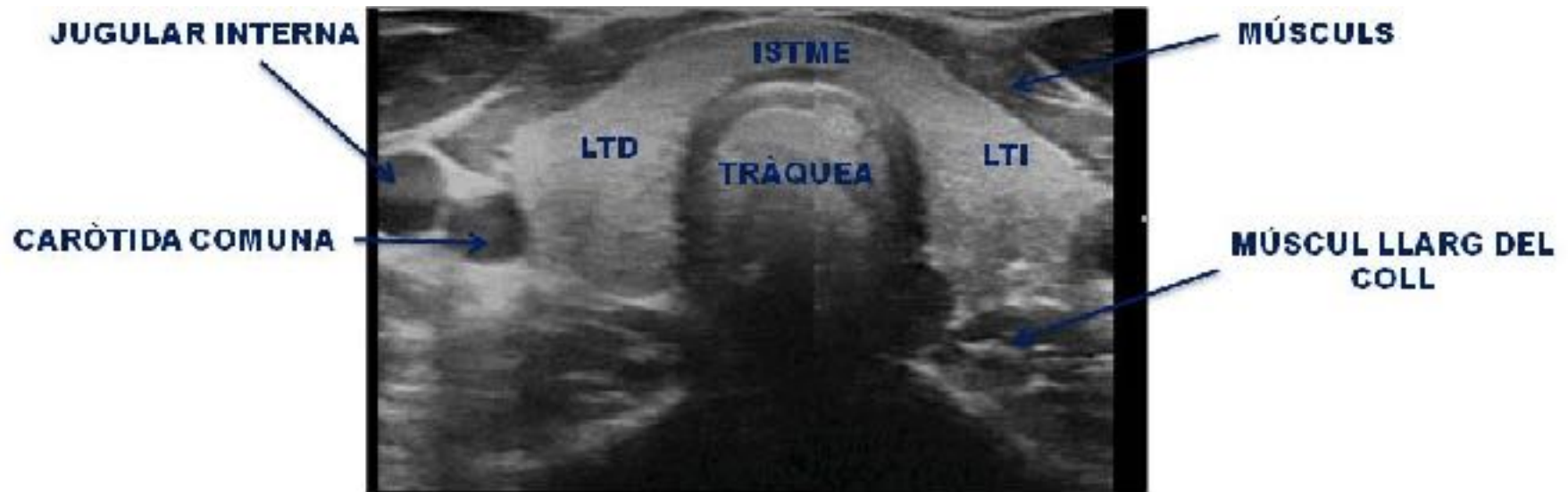

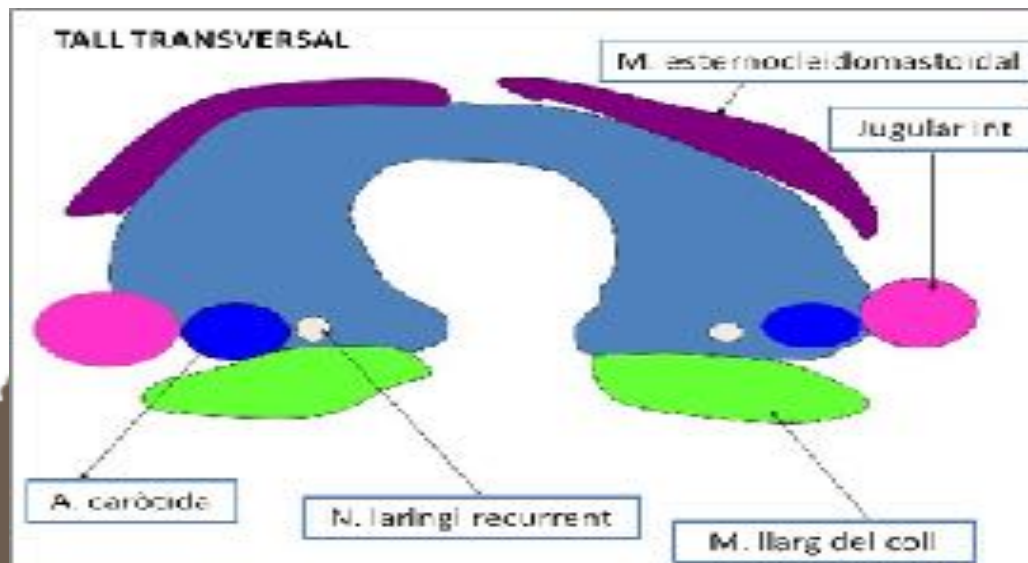

Tall transversal



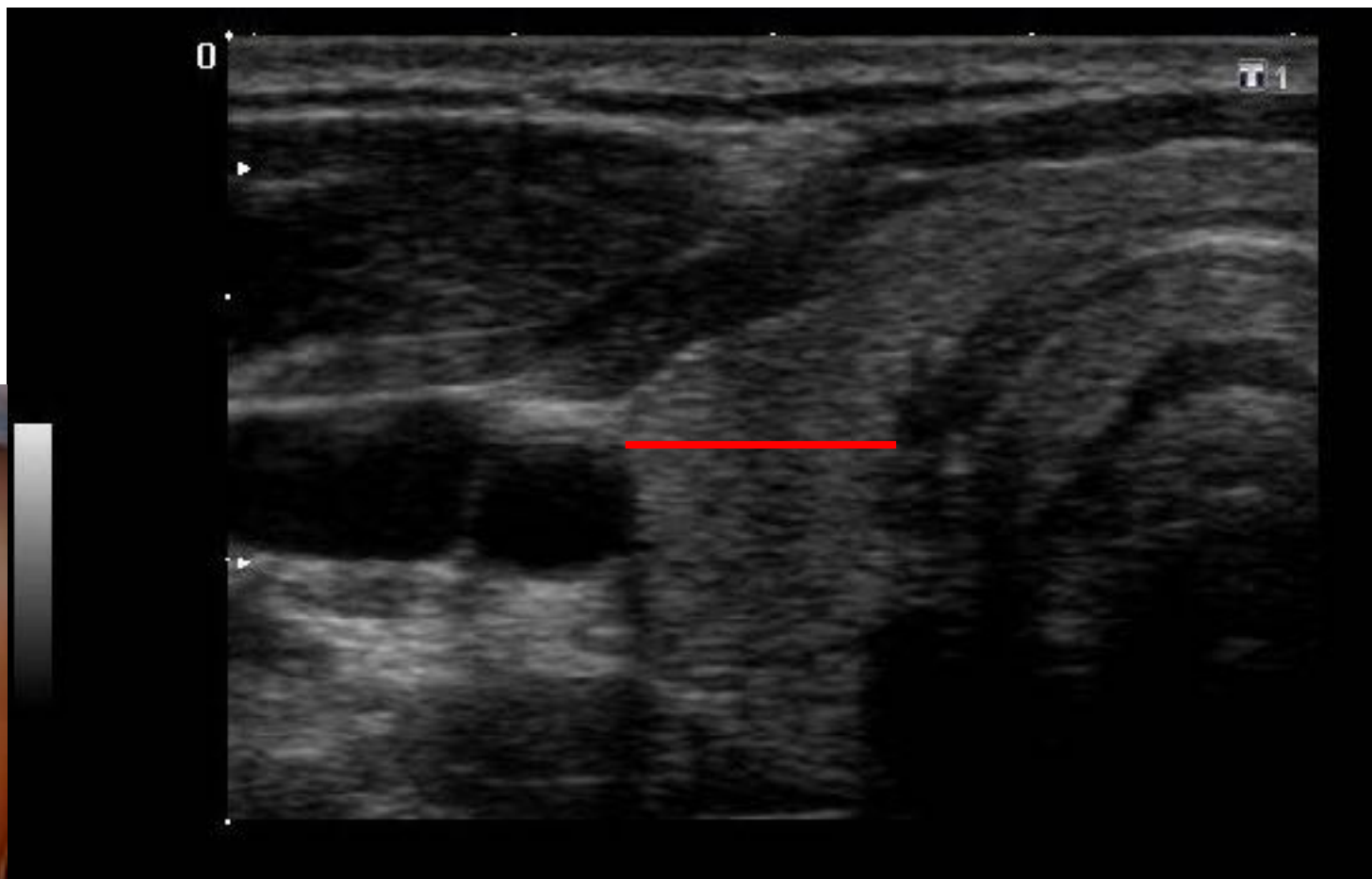

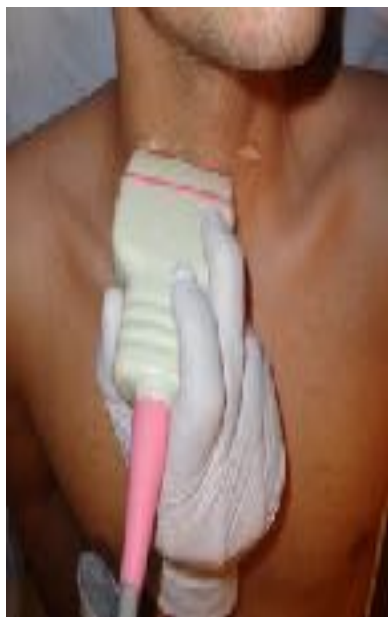

Tall longitudinal



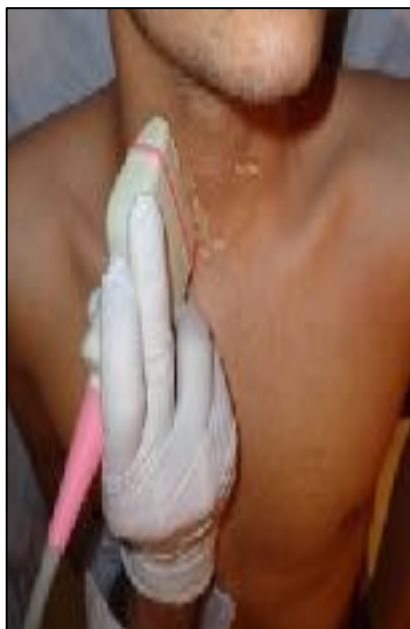

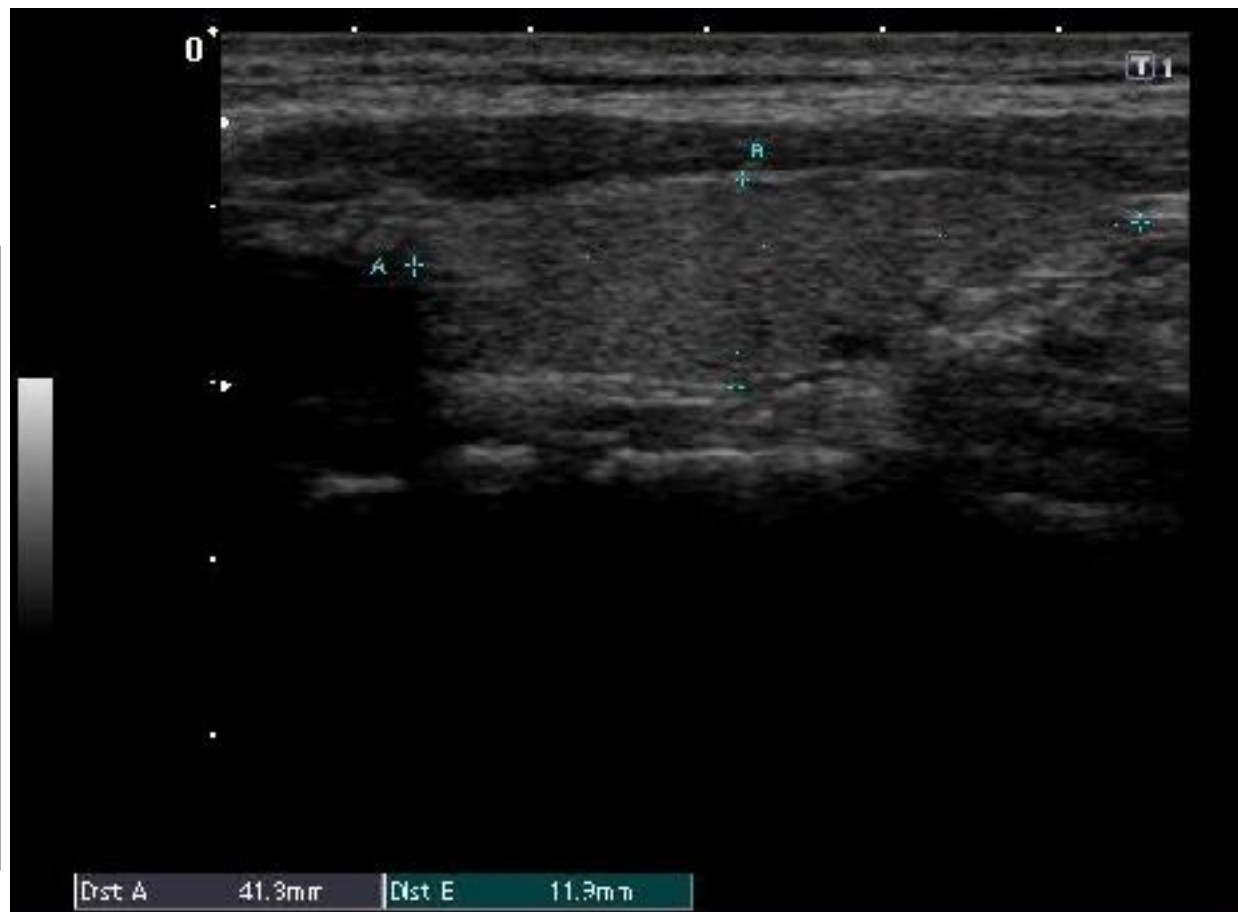

Longitudinal o sagital (normal: 3,5 - 5 cm)

Antero-posterior (normal: 1 - 2 cm)

**Diem que la glàndula està augmentada de tamany
quan el diàmetre AP és $> 2\text{cm}$**

Lòbul esquerre transversal



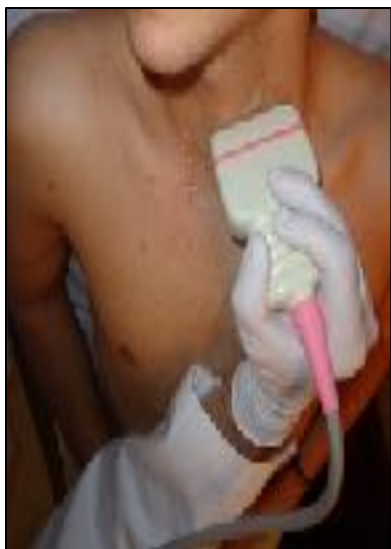

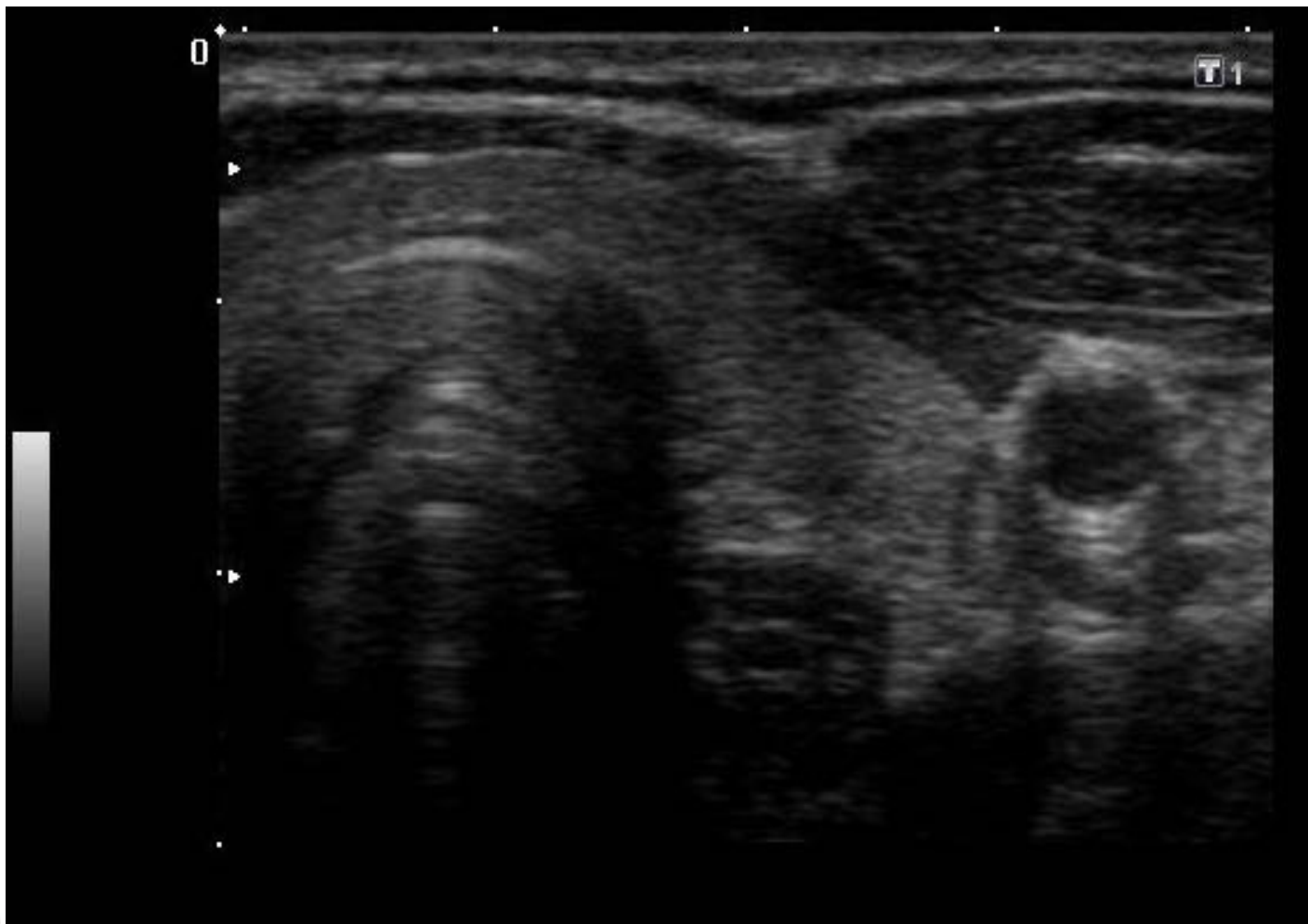

Lòbul esquerre longitudinal

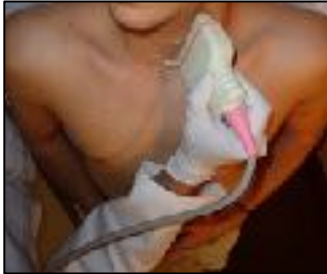

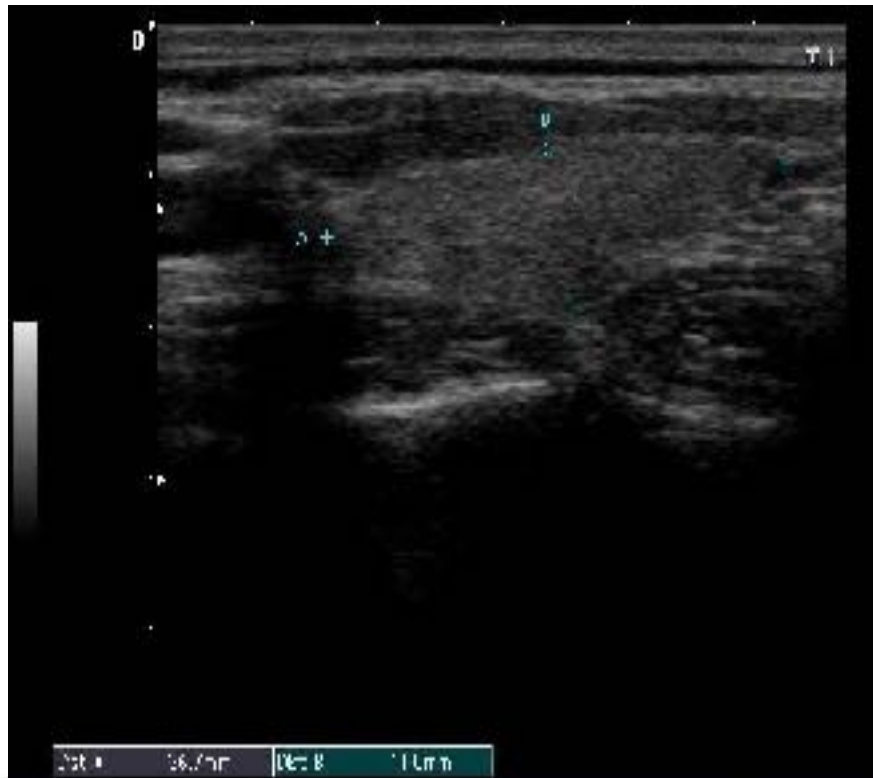

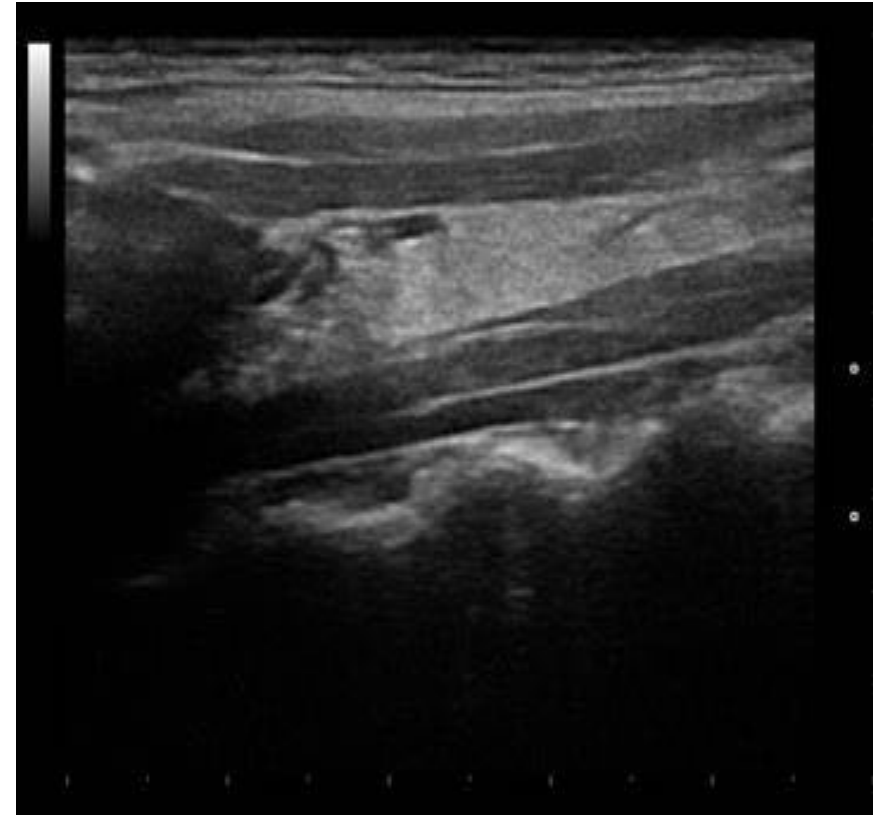

Paratiroides



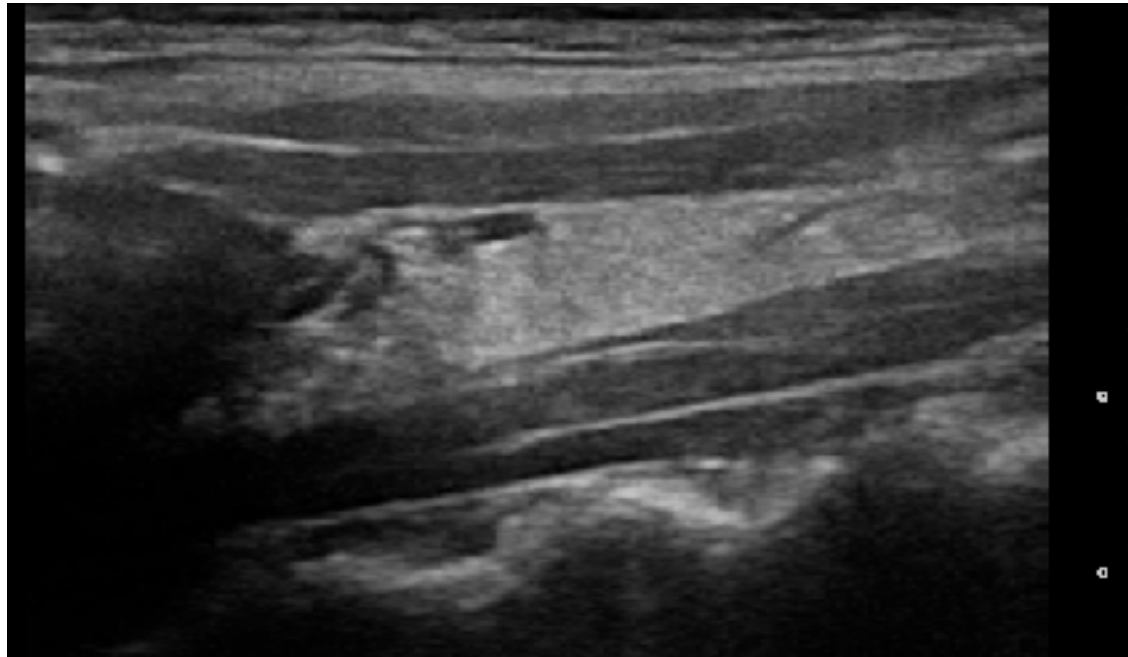

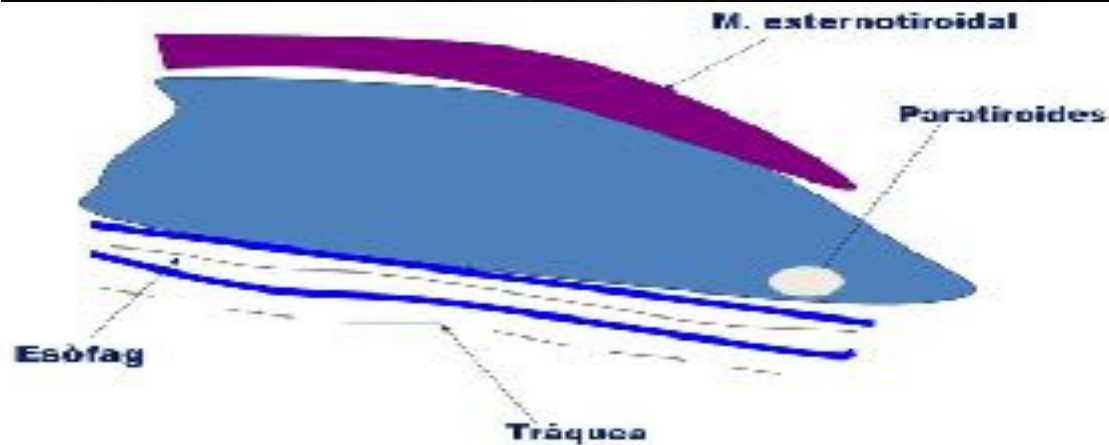

Paratiroides

Les glàndules paratiroides es troben a la regió posterior de cadascun dels quatre pols tiroideus (normalment no es veuen)





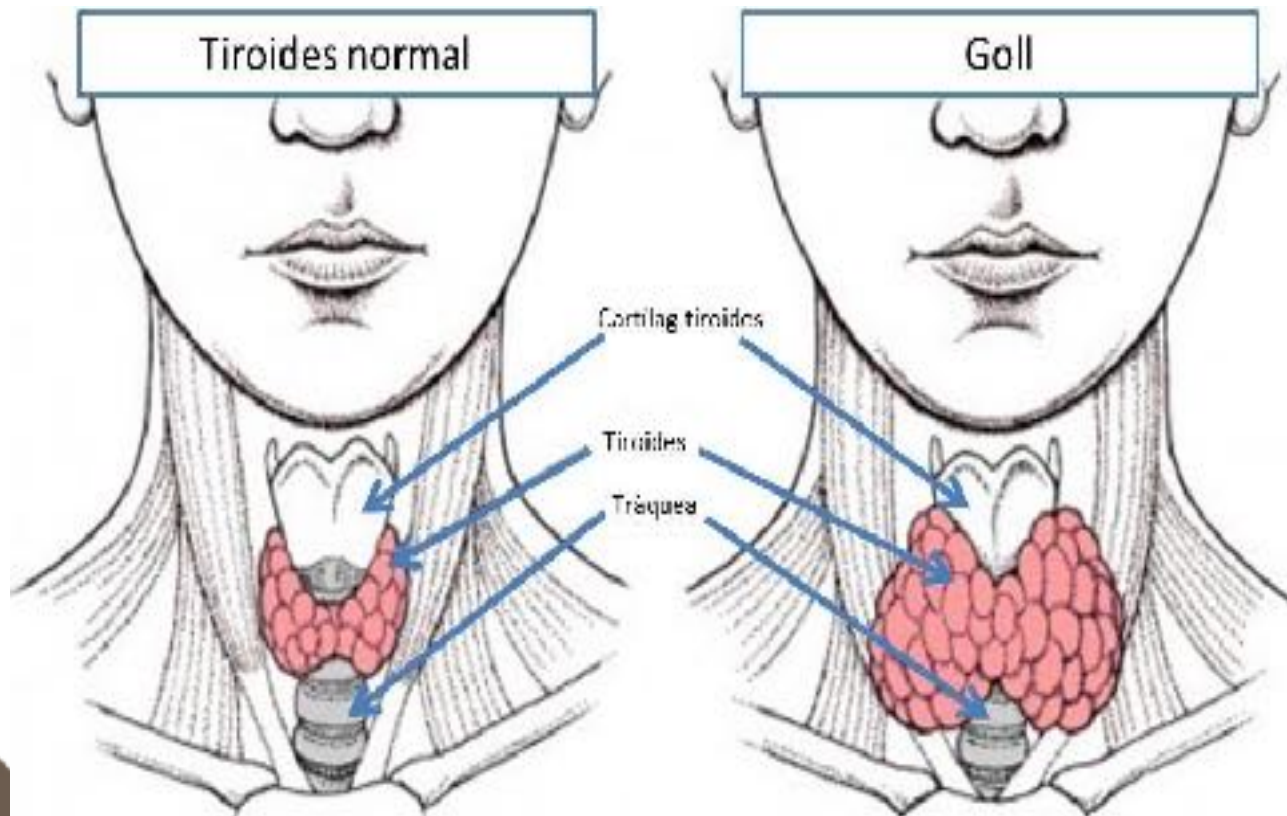

#JornadaEcoAP

